

2025年度 第2回臨床一般部門研修会

スライドカンファレンス （解答）

設問.1

赤血球形態は？

A. 系球体型赤血球 B. 非系球体型赤血球



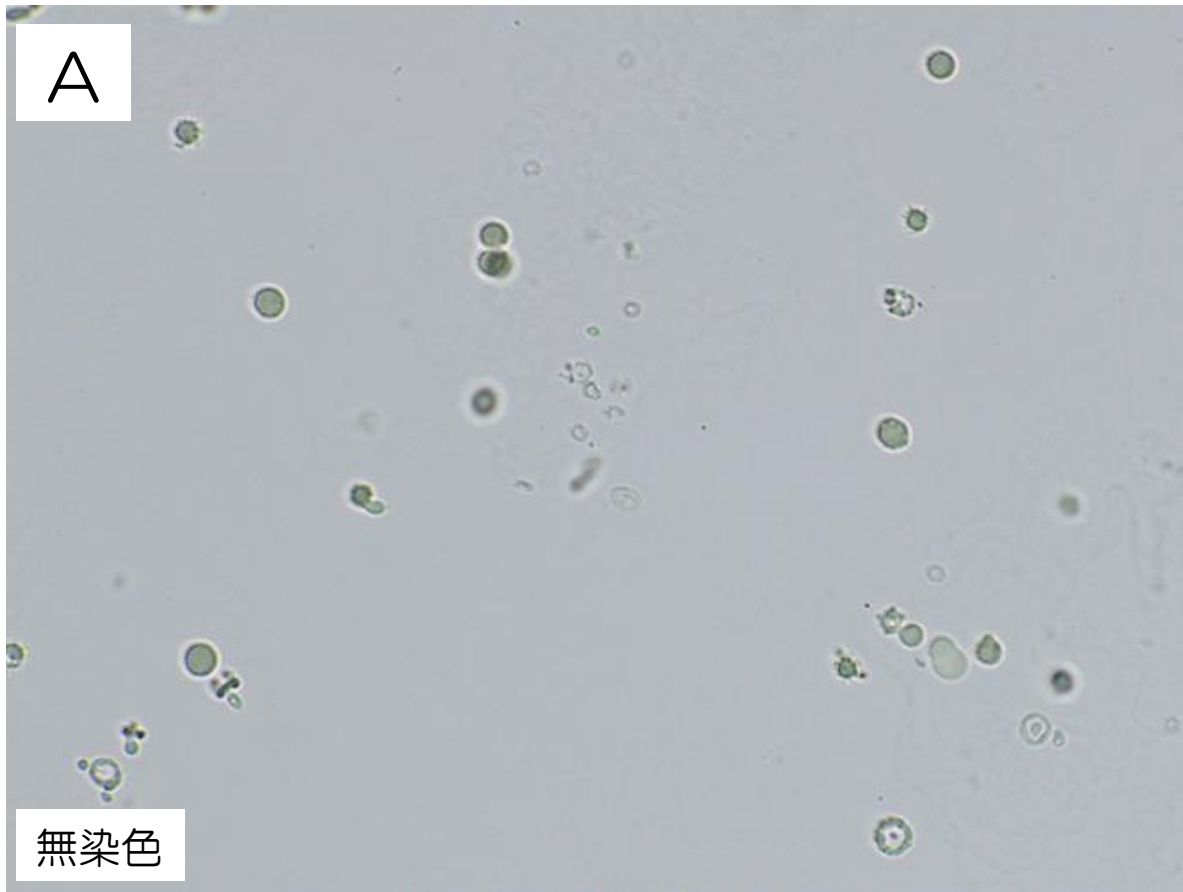

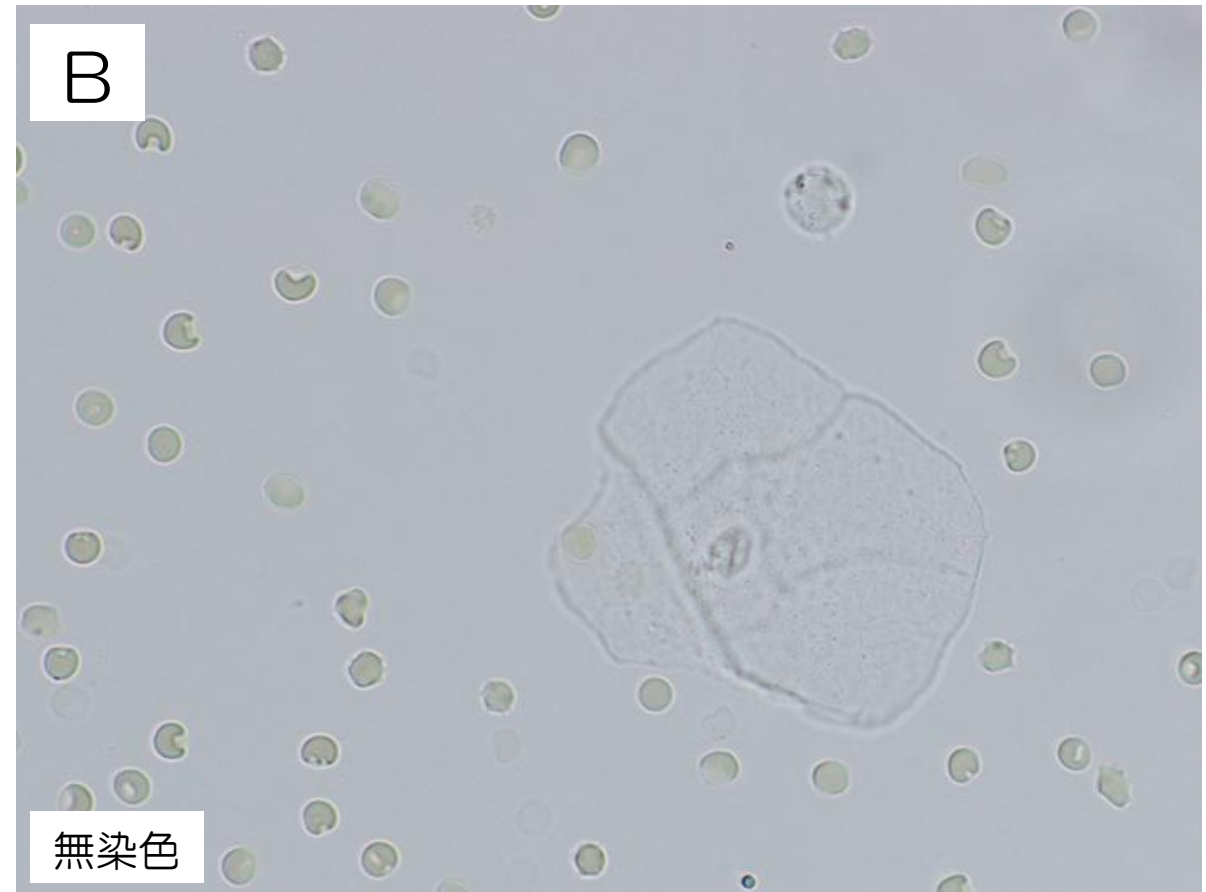

1. A: 非系球体型赤血球 B: 非系球体型赤血球

2. A: 非系球体型赤血球 B: 系球体型赤血球

3. A: 系球体型赤血球 B: 非系球体型赤血球

4. A: 系球体型赤血球 B: 系球体型赤血球

設問.2

赤血球形態は？

A. 非系球体型赤血球 B. 非系球体型赤血球



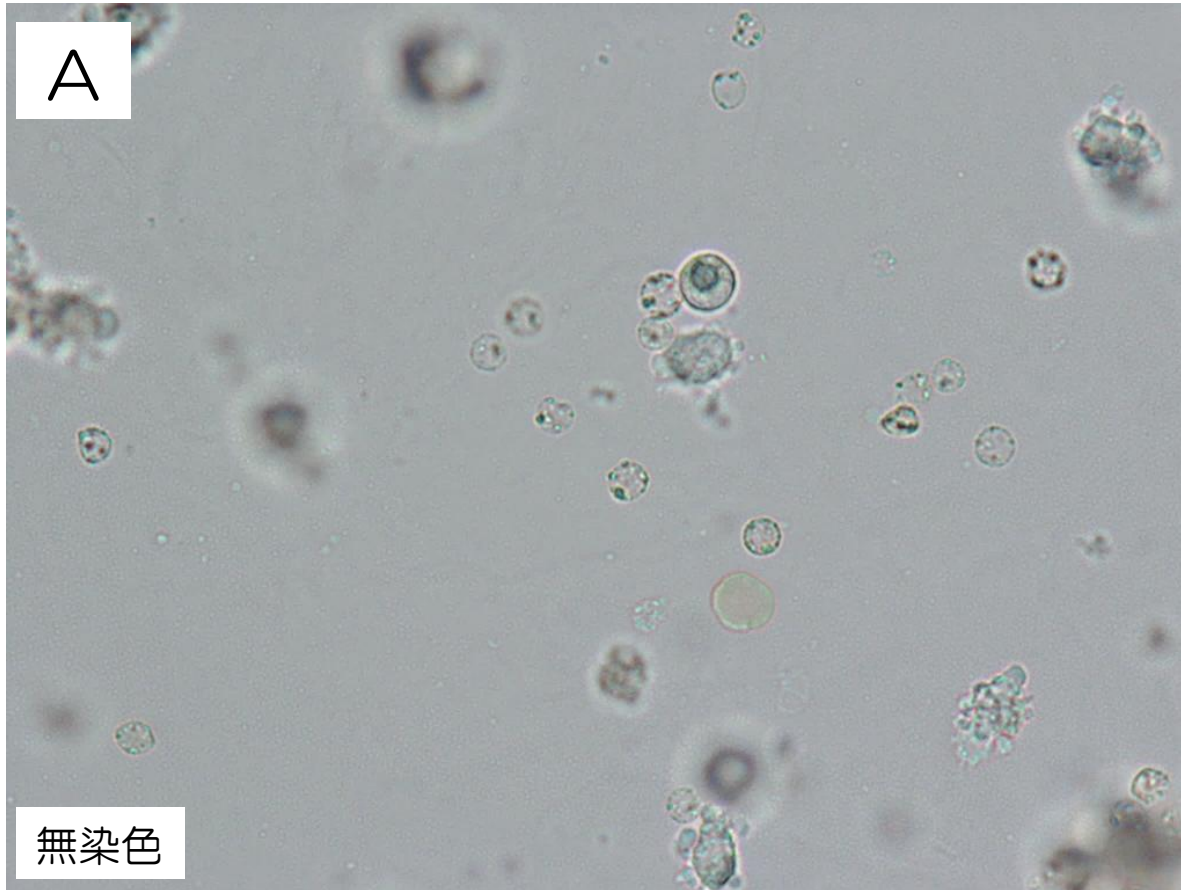

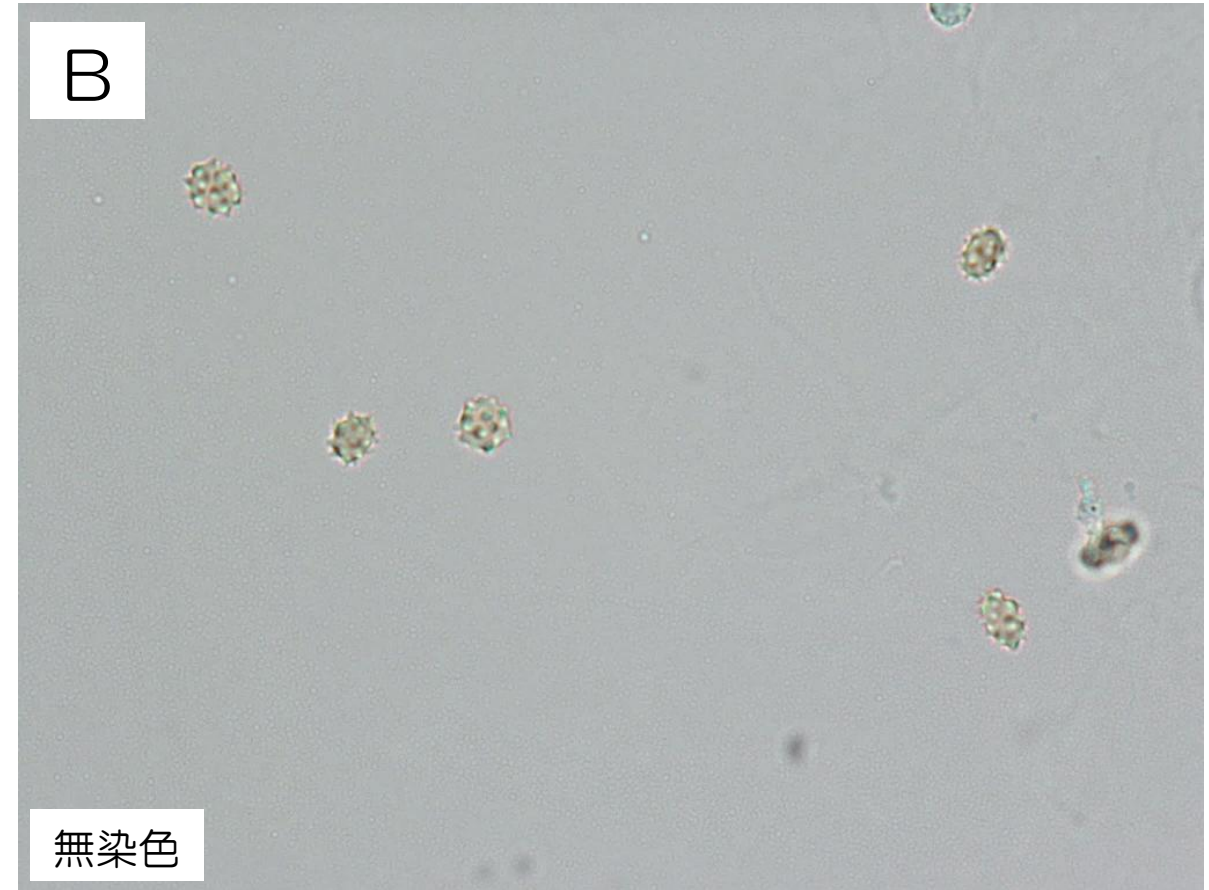

1. A: 非系球体型赤血球 B: 非系球体型赤血球

2. A: 非系球体型赤血球 B: 系球体型赤血球

3. A: 系球体型赤血球 B: 非系球体型赤血球

4. A: 系球体型赤血球 B: 系球体型赤血球

設問.3

この細胞は何でしょう？

A. 大食細胞

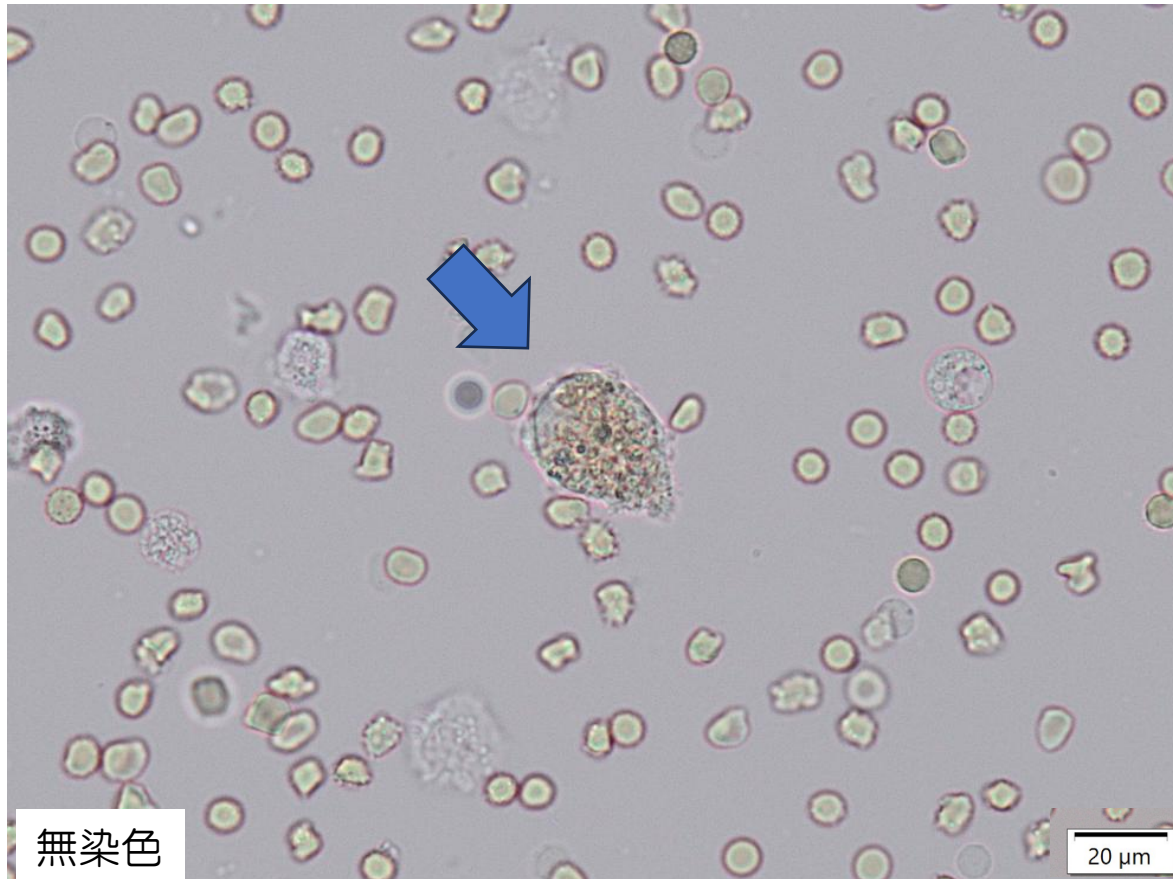

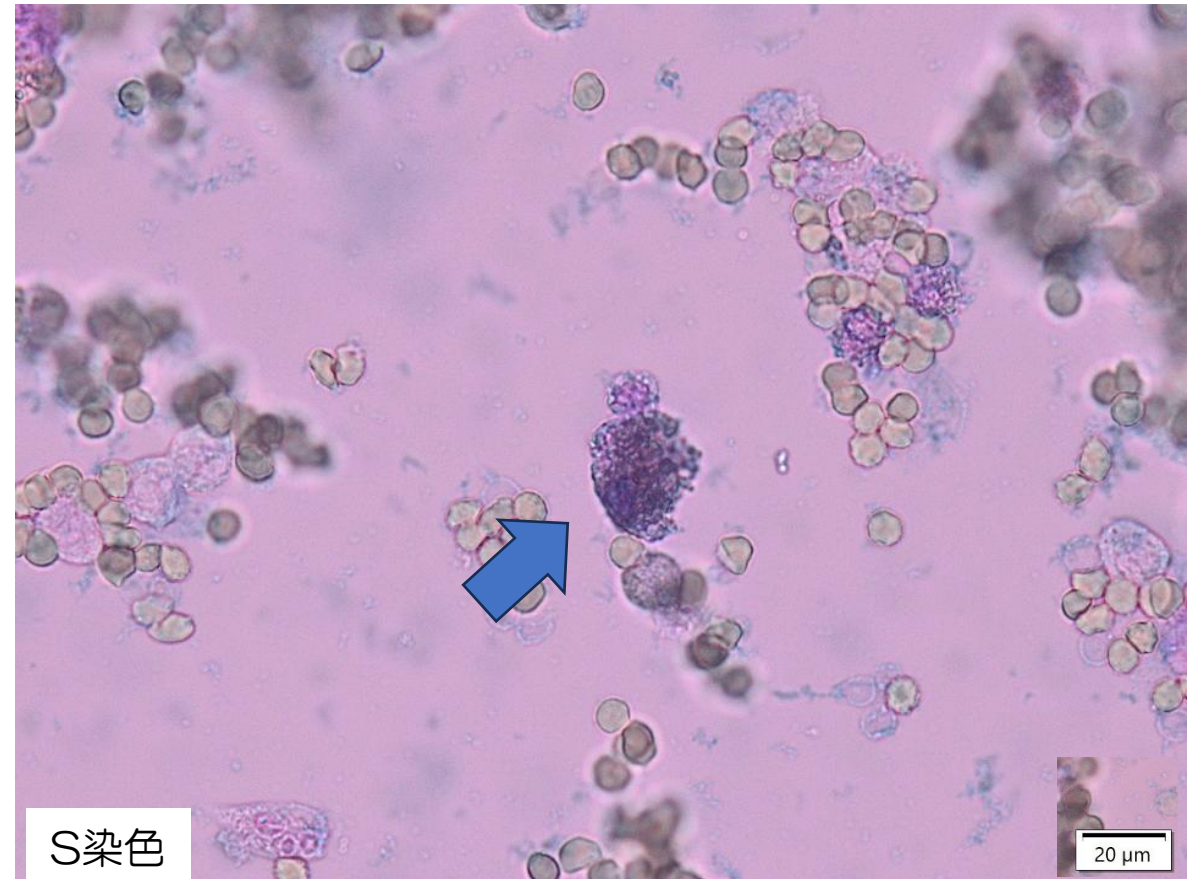

1. 尿細管上皮細胞 2. 尿路上皮細胞 3. 単球
4. 大食細胞 5. 異型細胞（尿路上皮癌疑い） 6. 異型細胞（腺癌疑い）

設問.4

この円柱は何でしょう？（複数選択可）

A. 上皮円柱、脂肪円柱

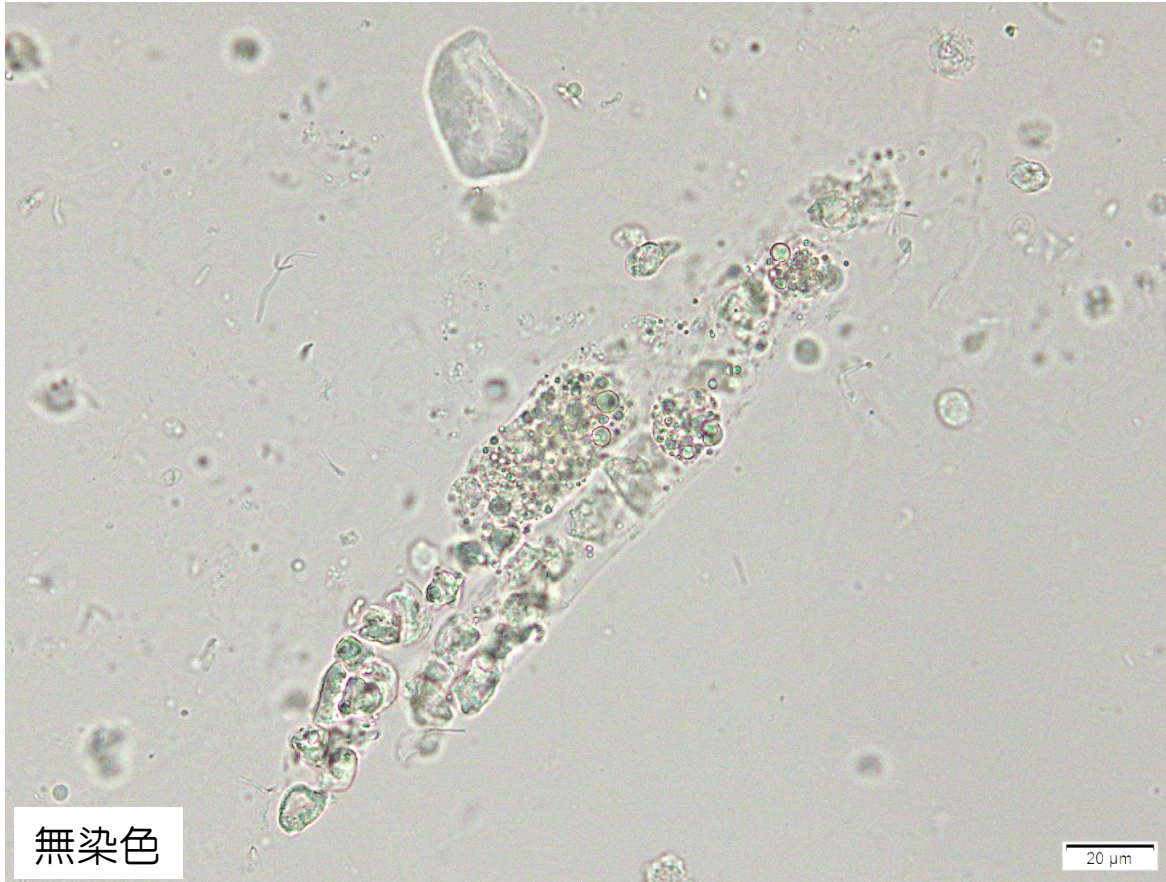

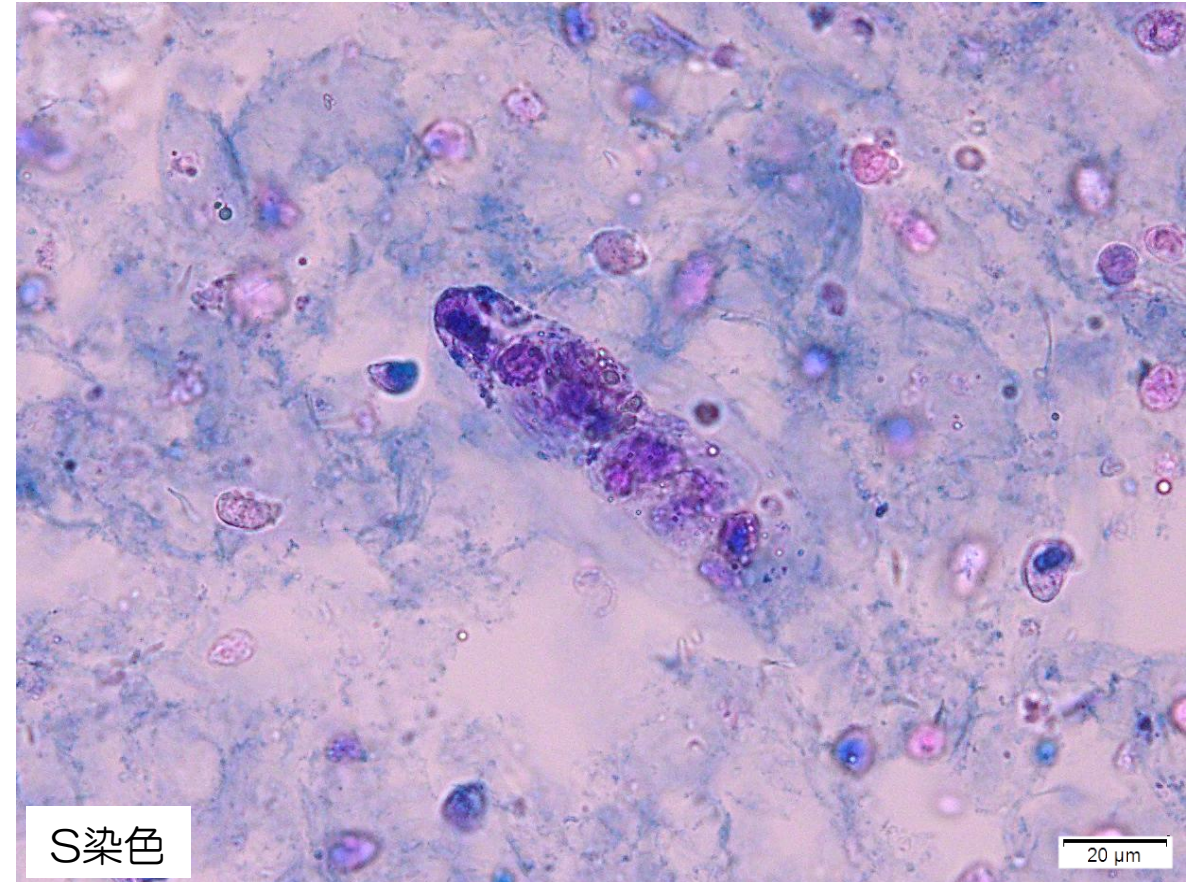

1. 顆粒円柱 **2. 上皮円柱** 3. 白血球円柱
4. ろう様円柱 5. 塩類・結晶円柱 **6. 脂肪円柱**

設問.5

この円柱は何でしょう？（複数選択可）

A. 顆粒円柱、上皮円柱

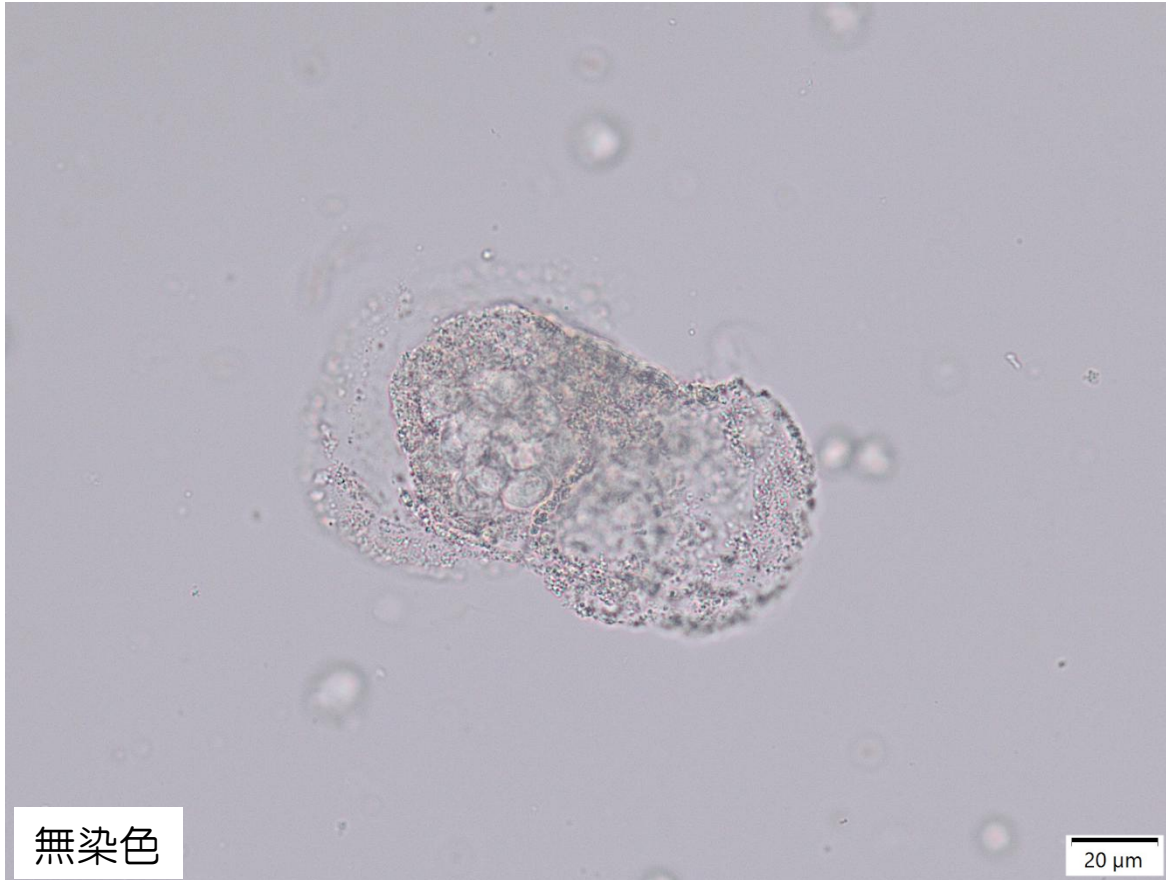

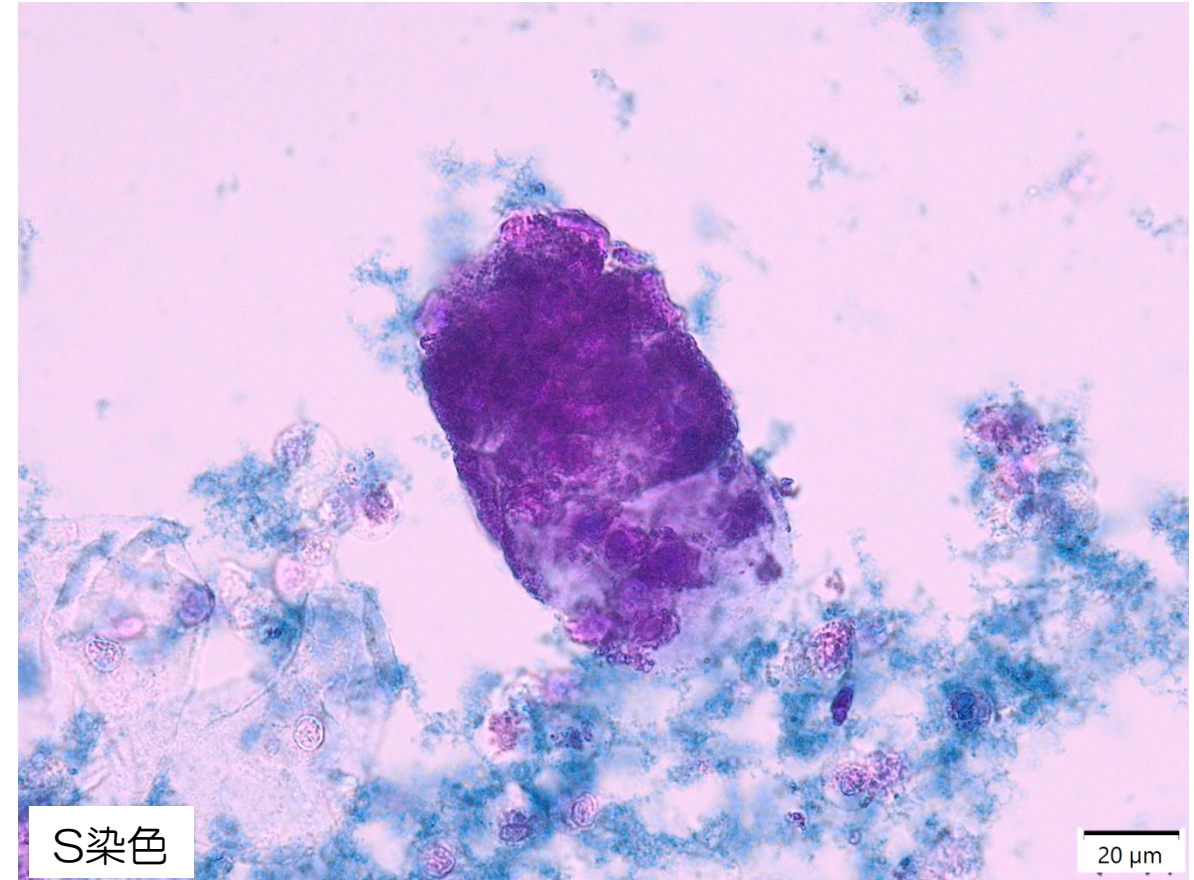

1. 顆粒円柱 2. 上皮円柱 3. 白血球円柱
4. ろう様円柱 5. 塩類・結晶円柱 6. 脂肪円柱

設問.6

この円柱は何でしょう？（複数選択可）

A. 白血球円柱



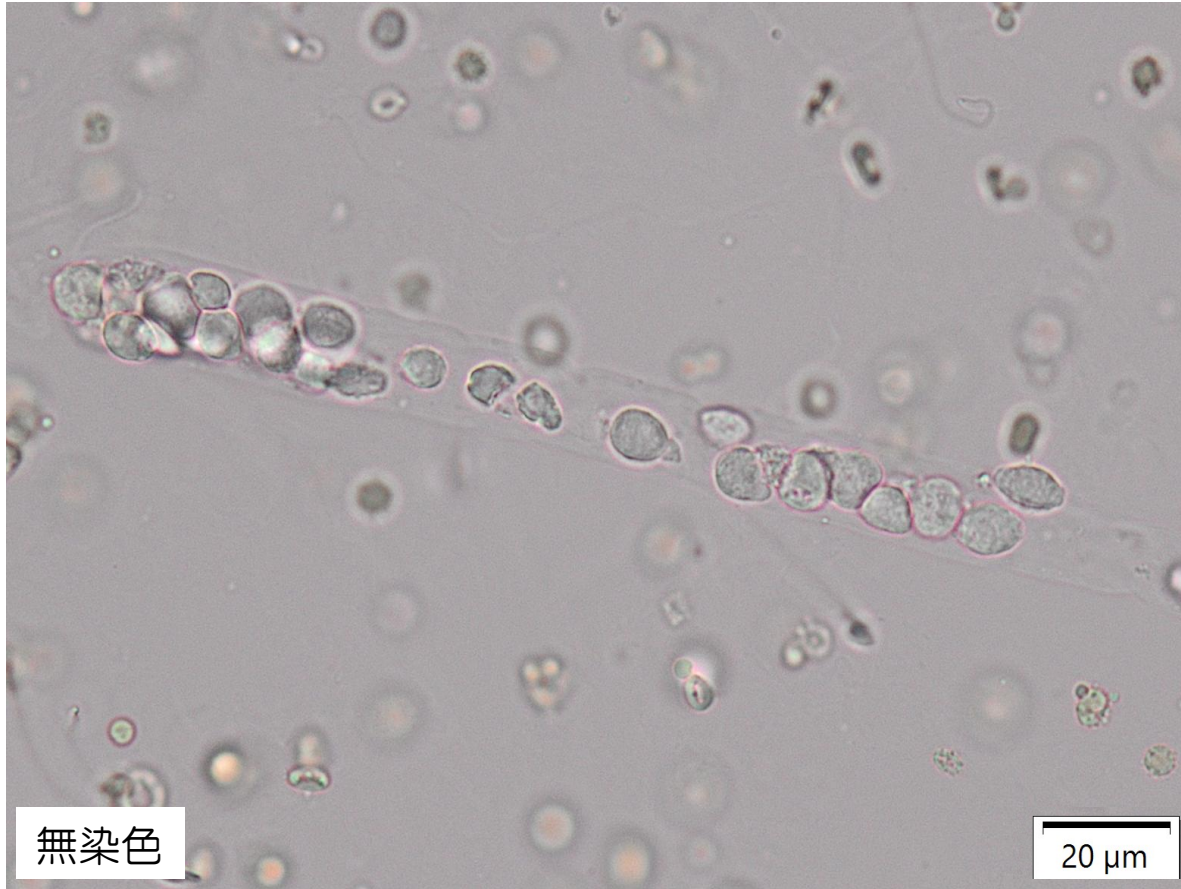

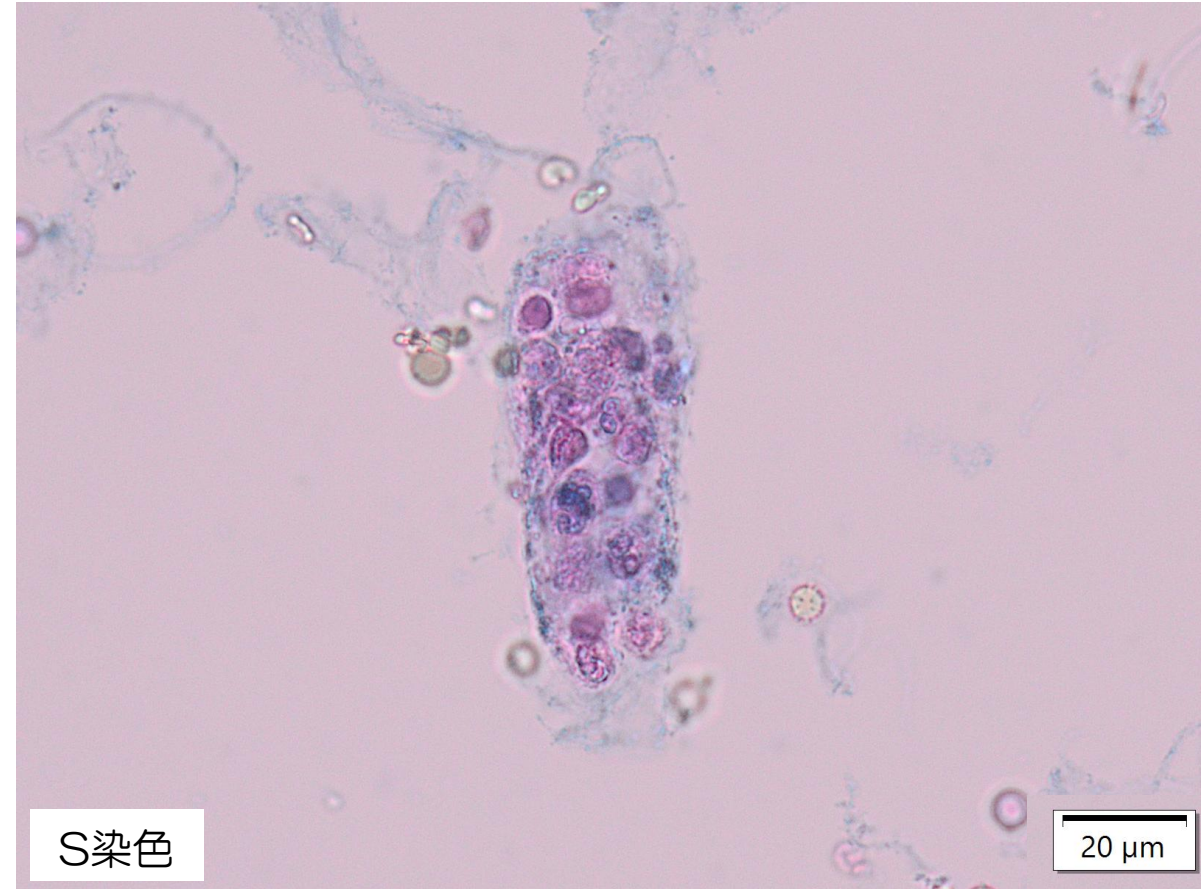

1. 顆粒円柱 2. 上皮円柱 3. 白血球円柱
4. ろう様円柱 5. 塩類・結晶円柱 6. 脂肪円柱

設問.7

この細胞は何でしょう？

A. 中皮細胞

写真提供：
東京女子医科大学病院 塚原祐介先生



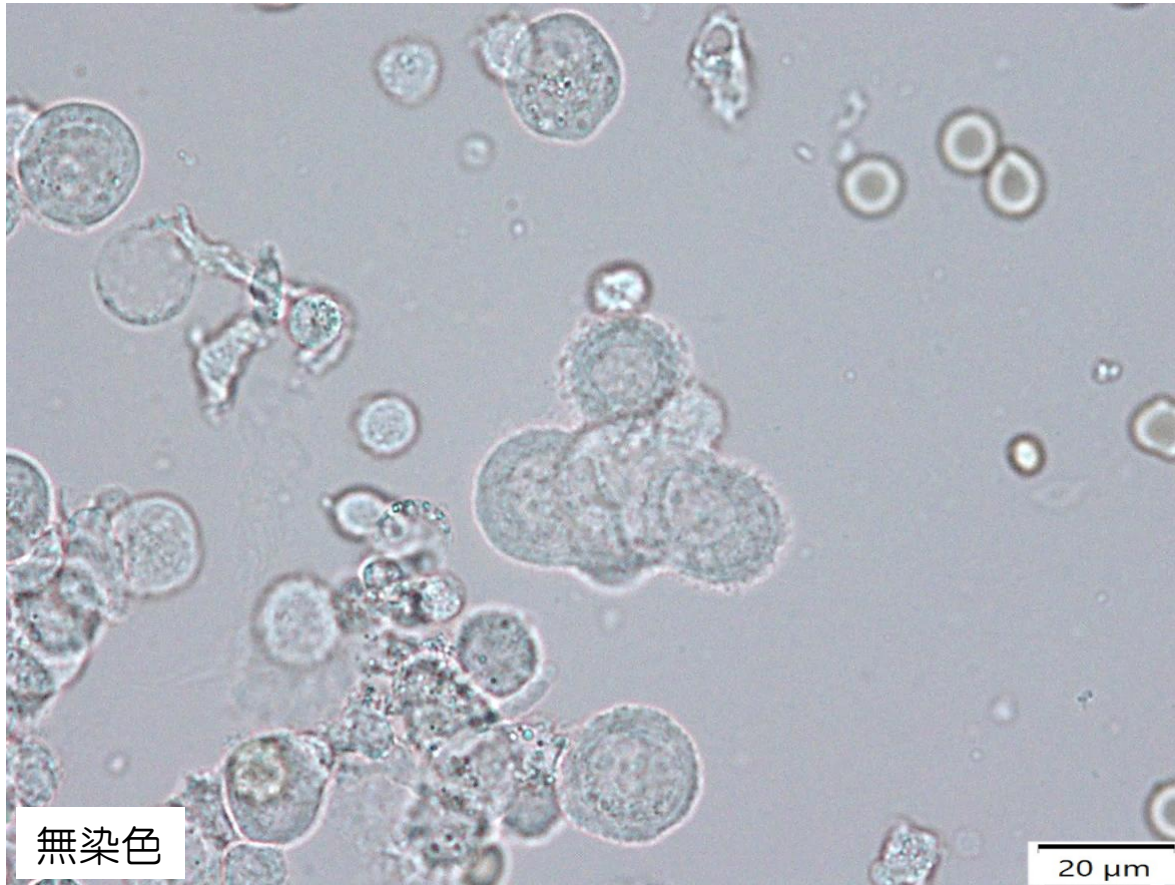

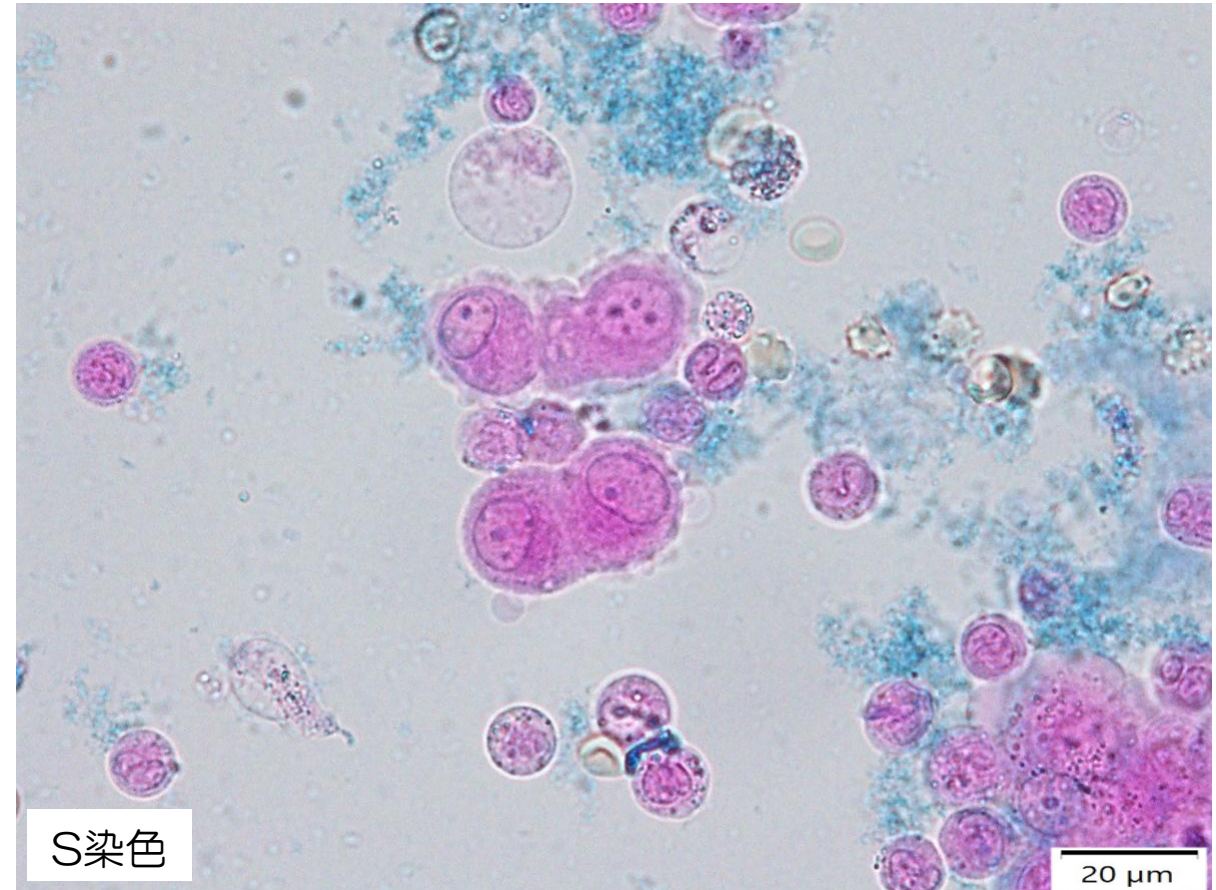

1. 尿細管上皮細胞 2. 尿路上皮細胞 3. 大食細胞
4. 異型細胞（尿路上皮癌疑い） 5. 異型細胞（腺癌疑い） 6. その他の細胞

設問.8

この成分は何でしょう？

A. デンプン

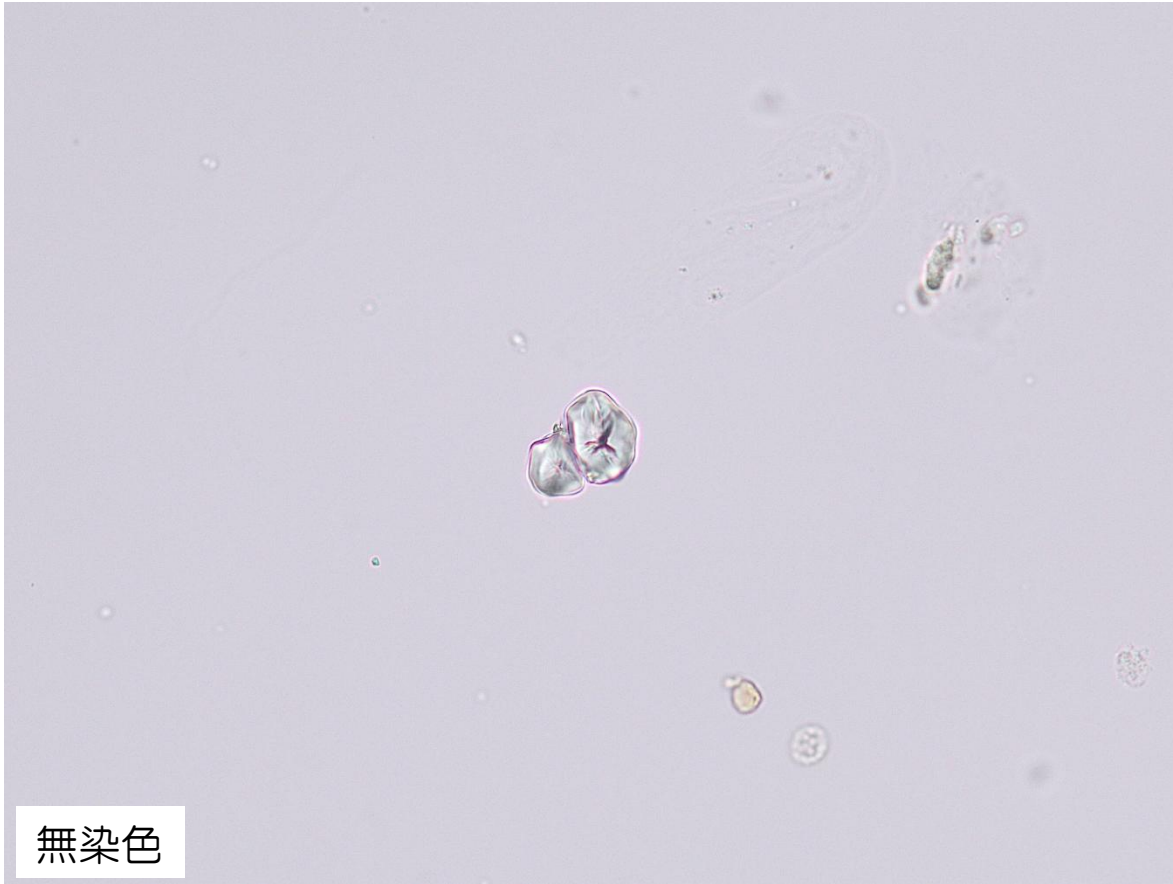

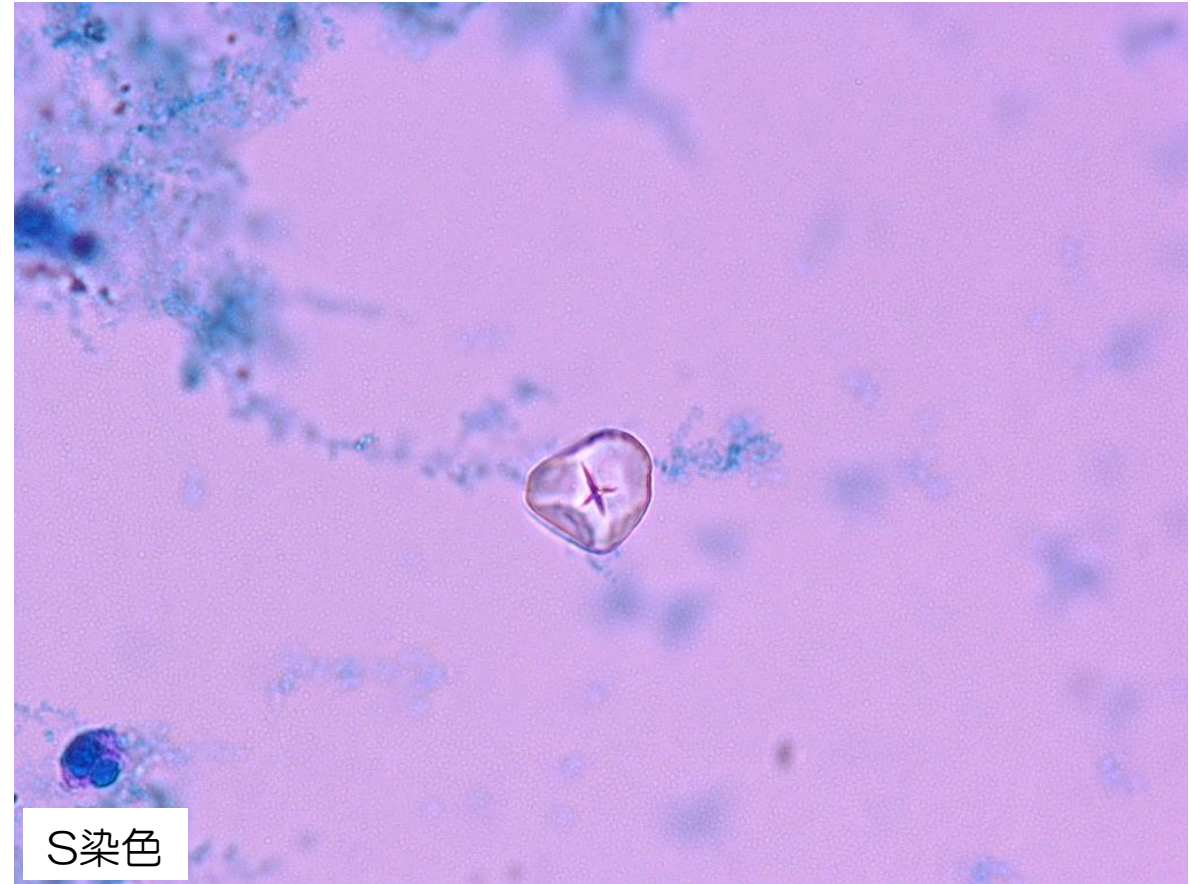

1. シュウ酸Ca結晶
2. リン酸アンモニウムMg結晶
3. シスチン結晶
4. 薬剤結晶
5. 混入物

設問.9

この細胞は何でしょう？

A. 異型細胞（扁平上皮癌細胞疑い）

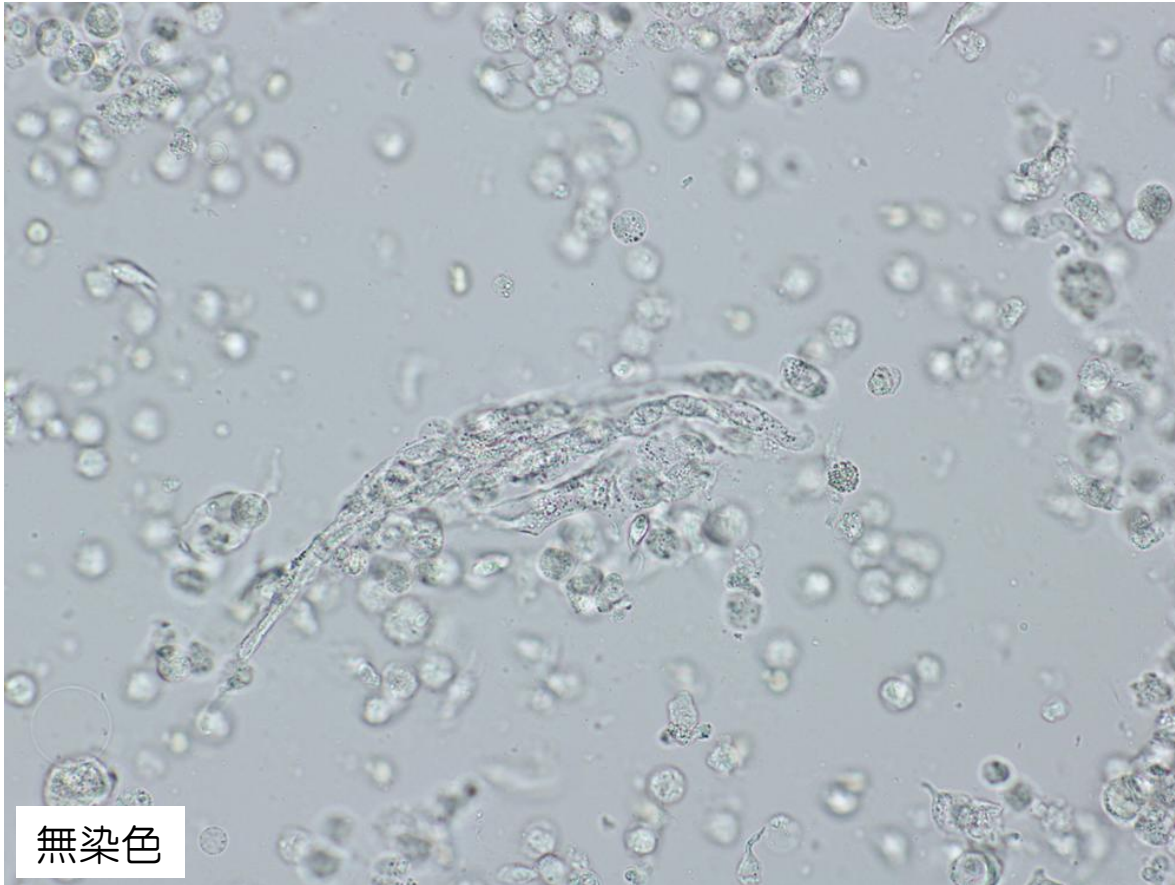

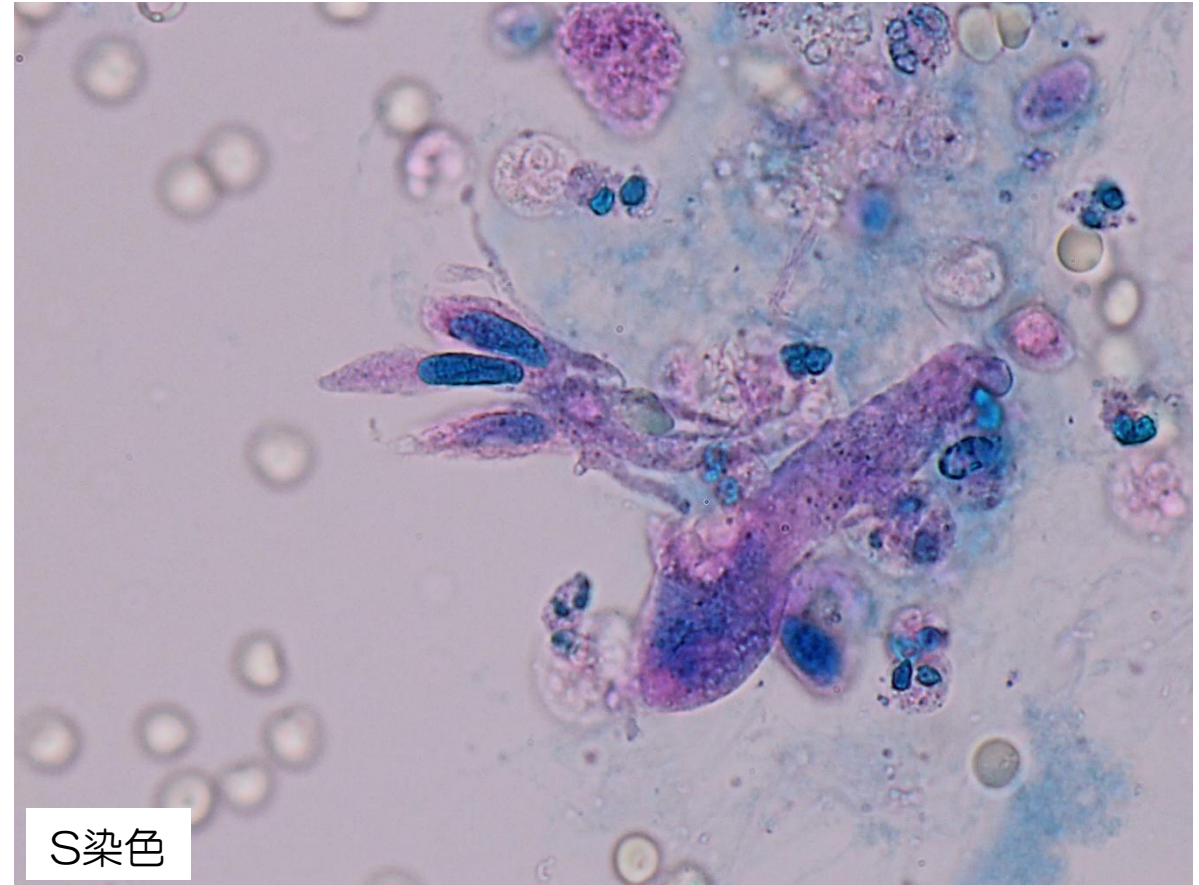

1. 尿細管上皮細胞 2. 尿路上皮細胞 3. 扁平上皮細胞
4. 異型細胞（尿路上皮癌疑い） 5. 異型細胞（腺癌疑い） 6. 異型細胞（扁平上皮癌疑い）

設問.10

この細胞は何でしょう？

A. 尿細管上皮細胞

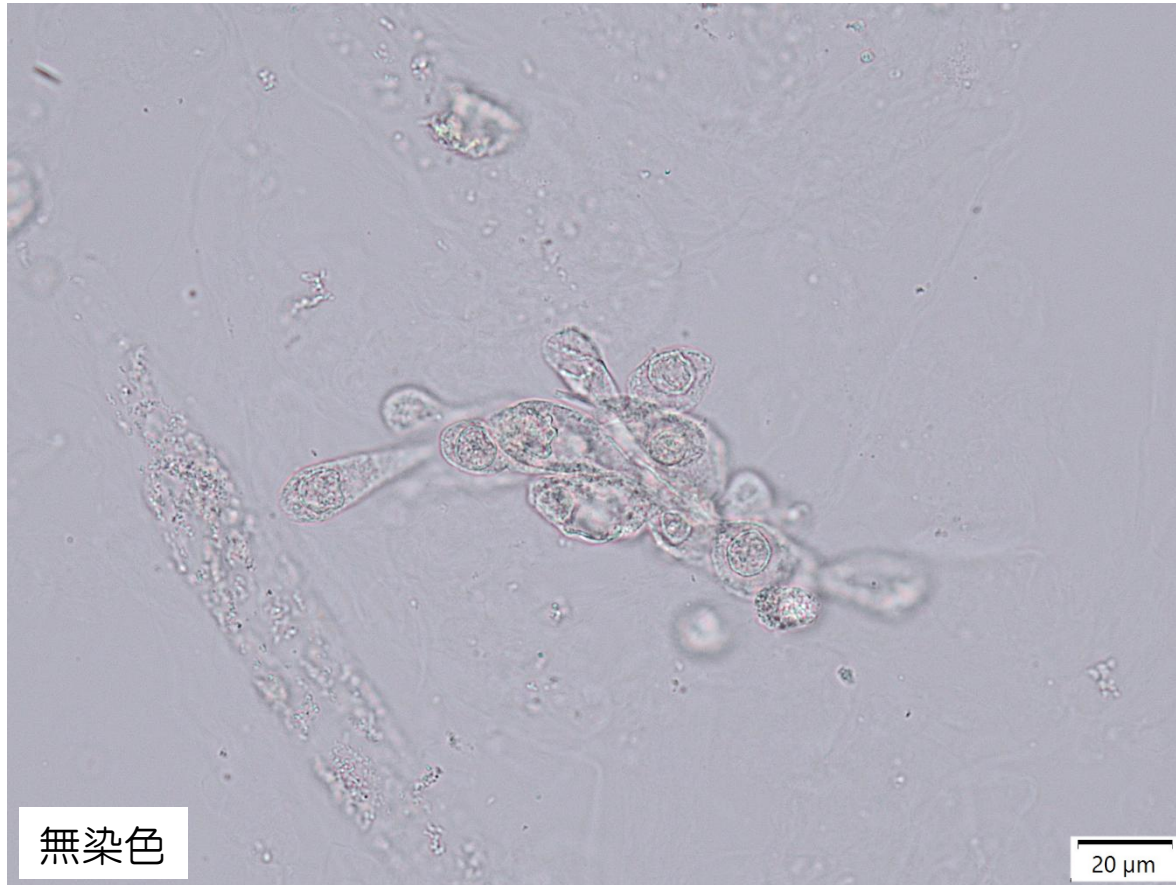

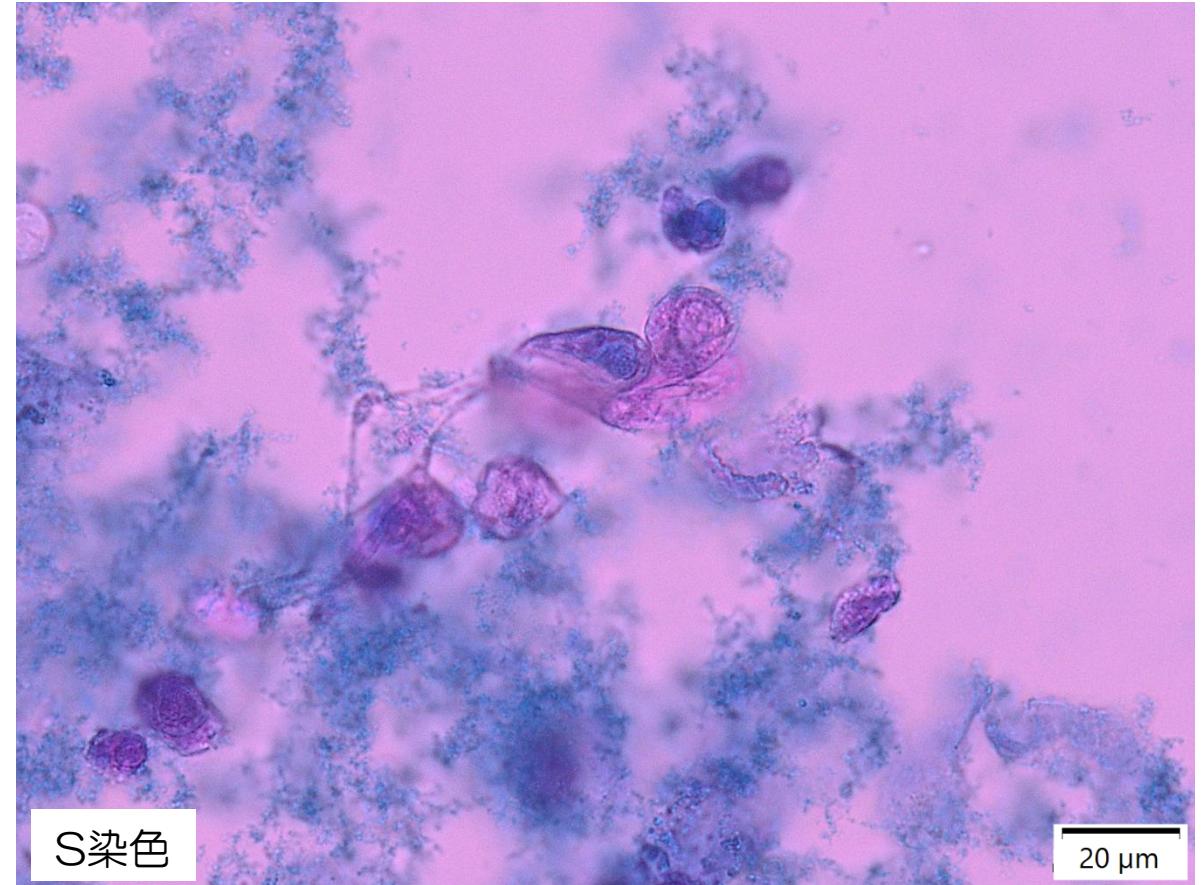

1. 尿細管上皮細胞 2. 尿路上皮細胞 3. 扁平上皮細胞
4. 異型細胞（尿路上皮癌疑い） 5. 異型細胞（腺癌疑い） 6. 異型細胞（扁平上皮癌疑い）

設問.11

この細胞は何でしょう？

A. 尿細管上皮細胞

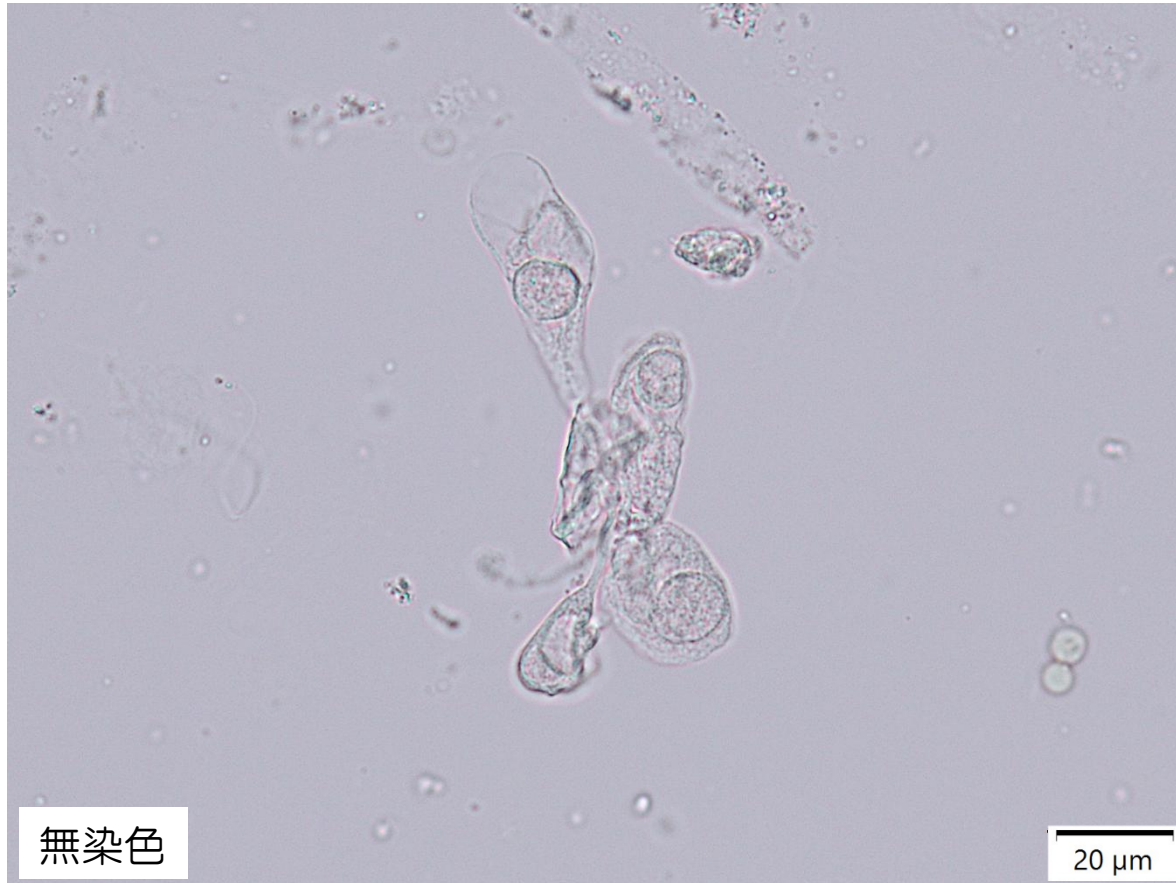

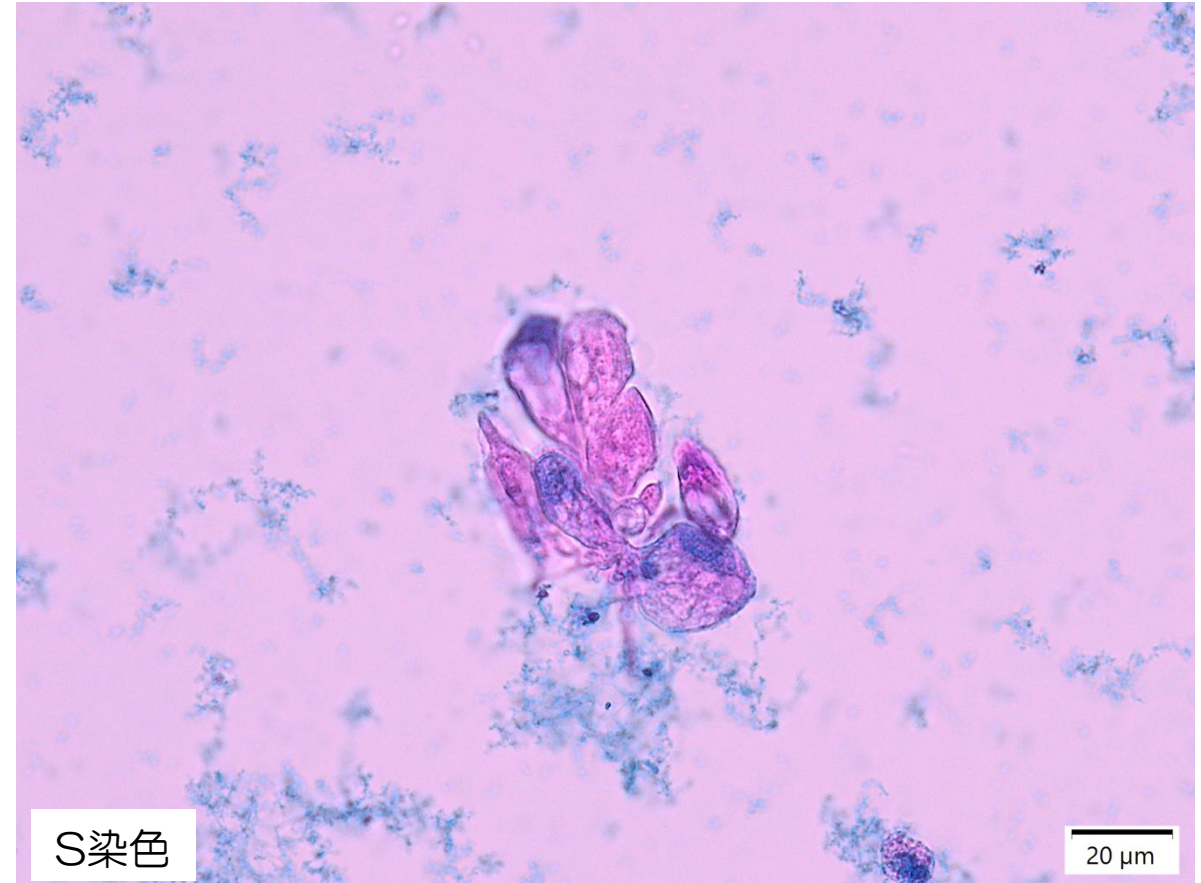

1. 尿細管上皮細胞 2. 尿路上皮細胞 3. 扁平上皮細胞
4. 異型細胞（尿路上皮癌疑い） 5. 異型細胞（腺癌疑い） 6. 異型細胞（扁平上皮癌疑い）

設問.12

この細胞は何でしょう？

A. 異型細胞（尿路上皮癌細胞疑い）

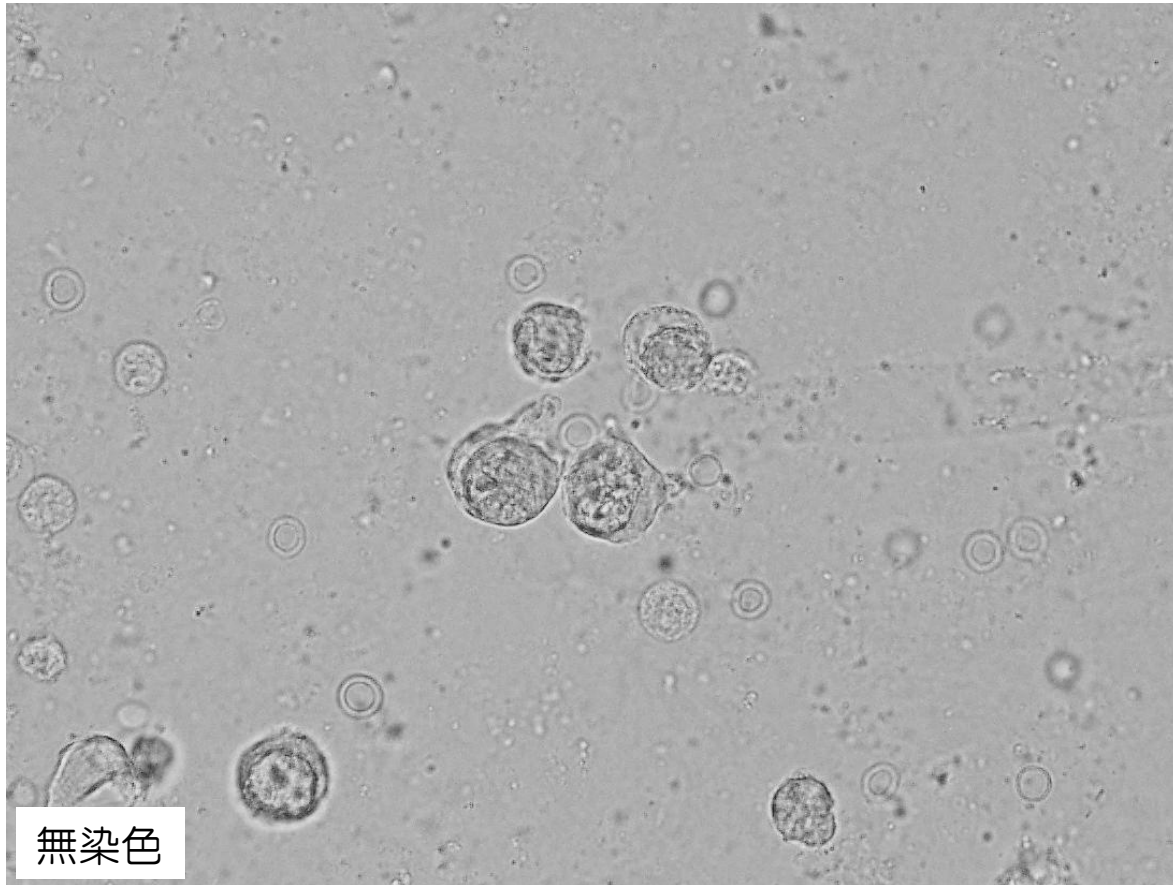

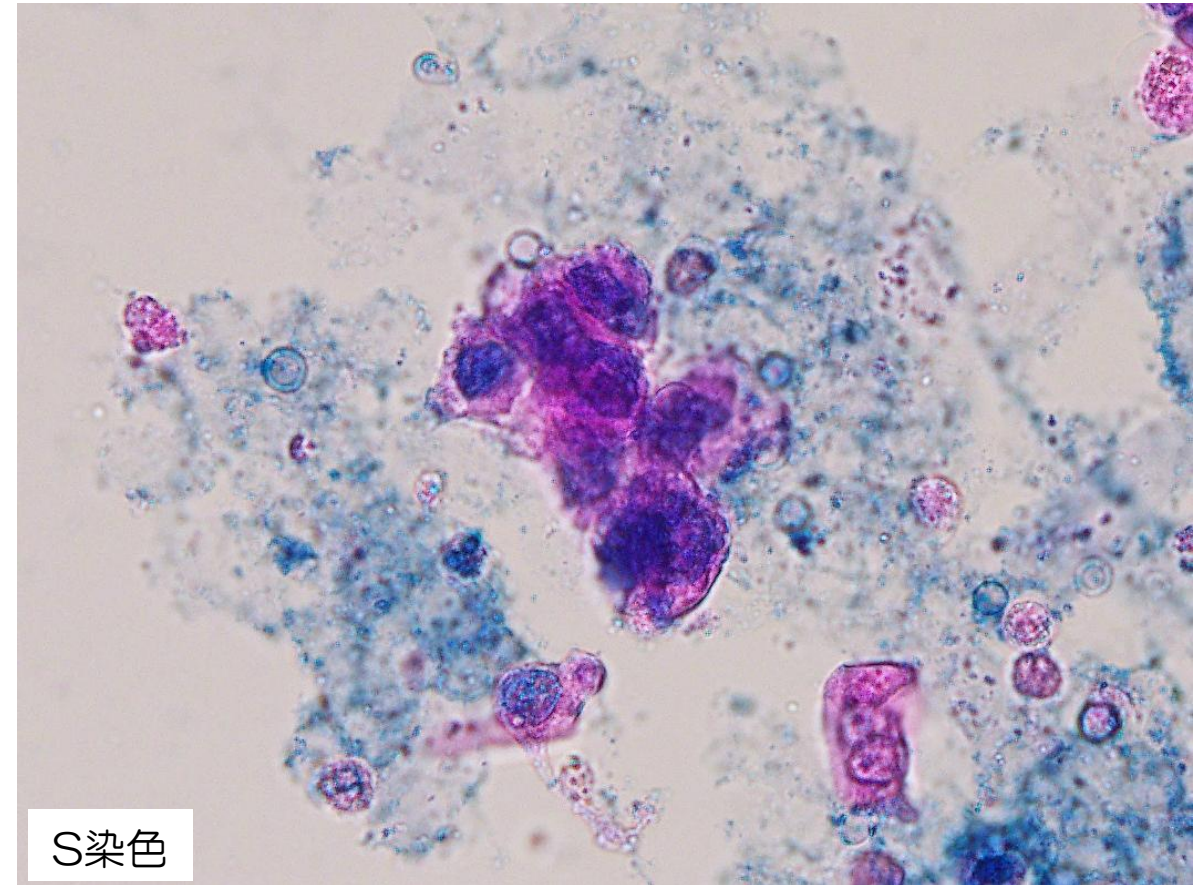

1. 尿細管上皮細胞 2. 尿路上皮細胞 3. 扁平上皮細胞
4. 異型細胞（尿路上皮癌疑い） 5. 異型細胞（腺癌疑い） 6. 異型細胞（扁平上皮癌疑い）

設問.13

この細胞は何でしょう？

A. 尿細管上皮細胞

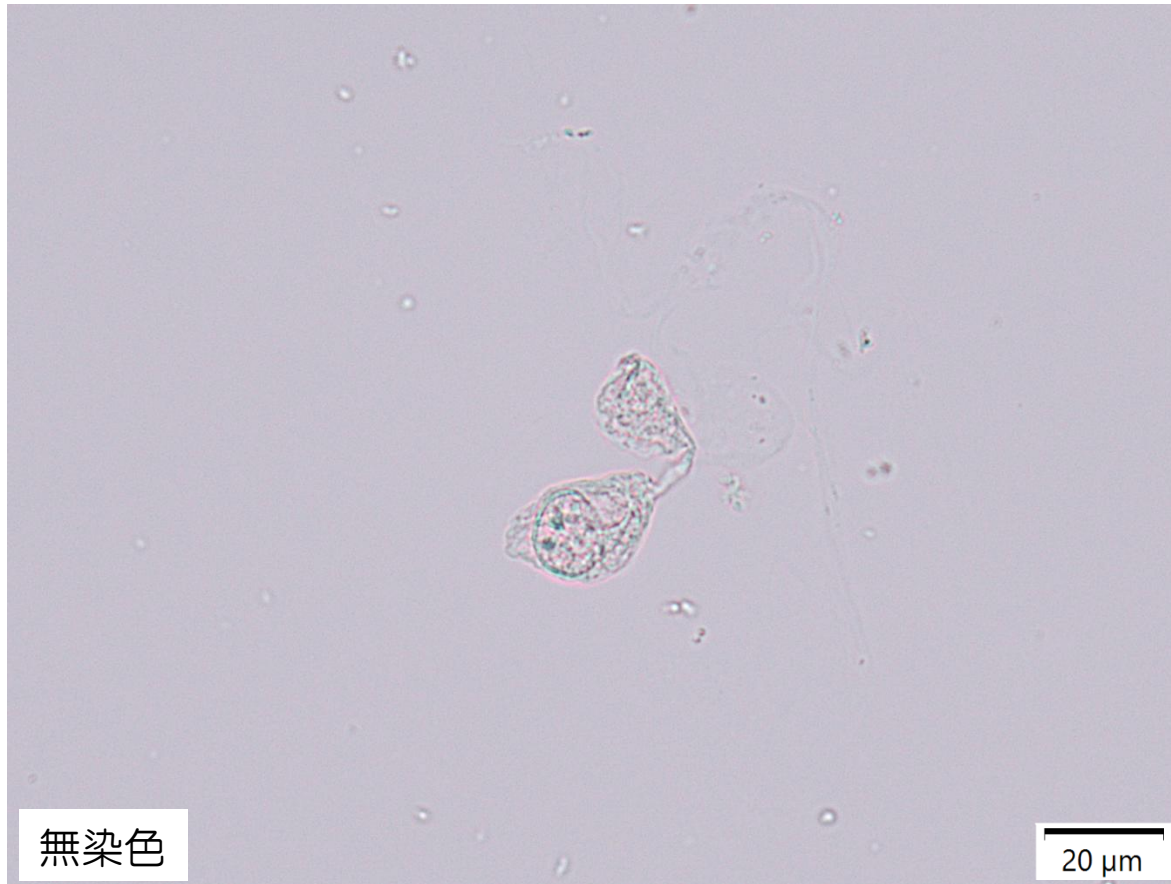

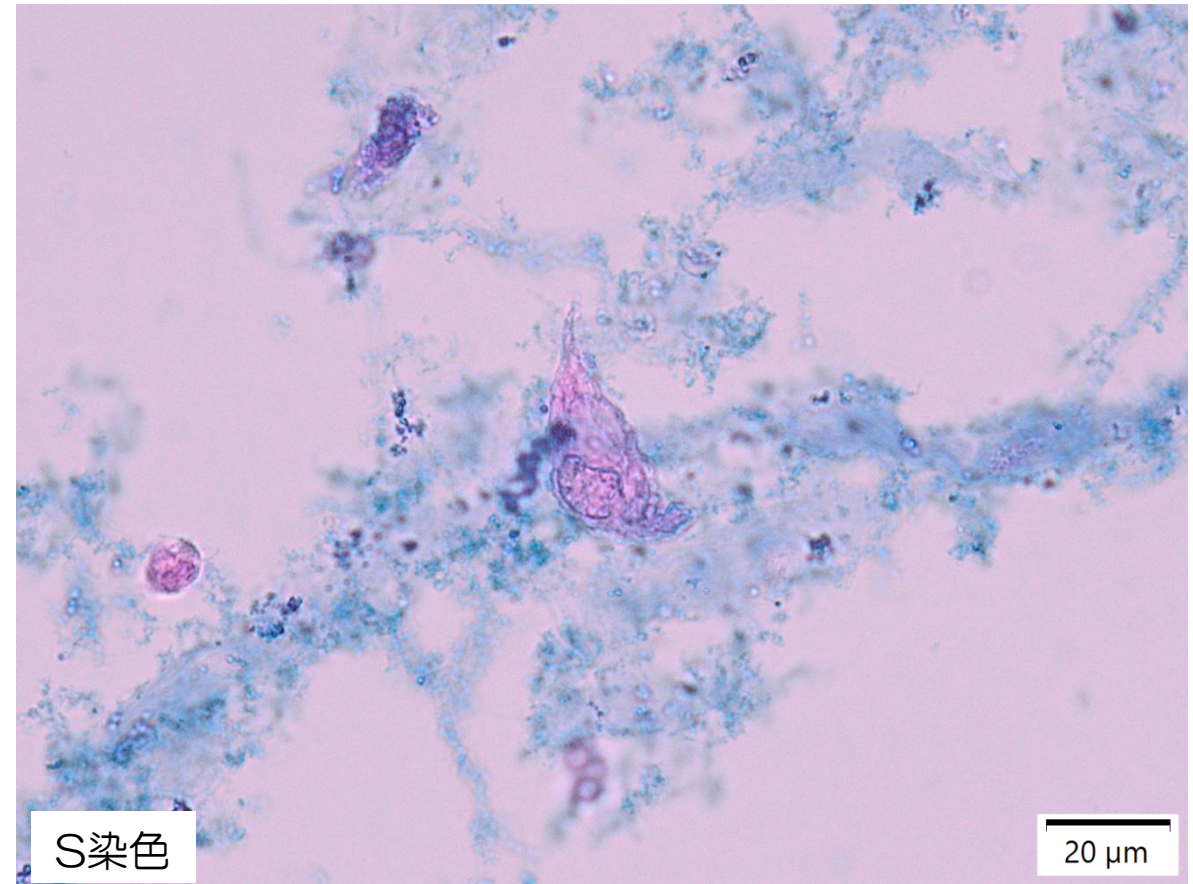

1. 尿細管上皮細胞 2. 尿路上皮細胞 3. 扁平上皮細胞
4. 異型細胞（尿路上皮癌疑い） 5. 異型細胞（腺癌疑い） 6. 異型細胞（扁平上皮癌疑い）

設問.14

この細胞は何でしょう？

A. 扁平上皮細胞



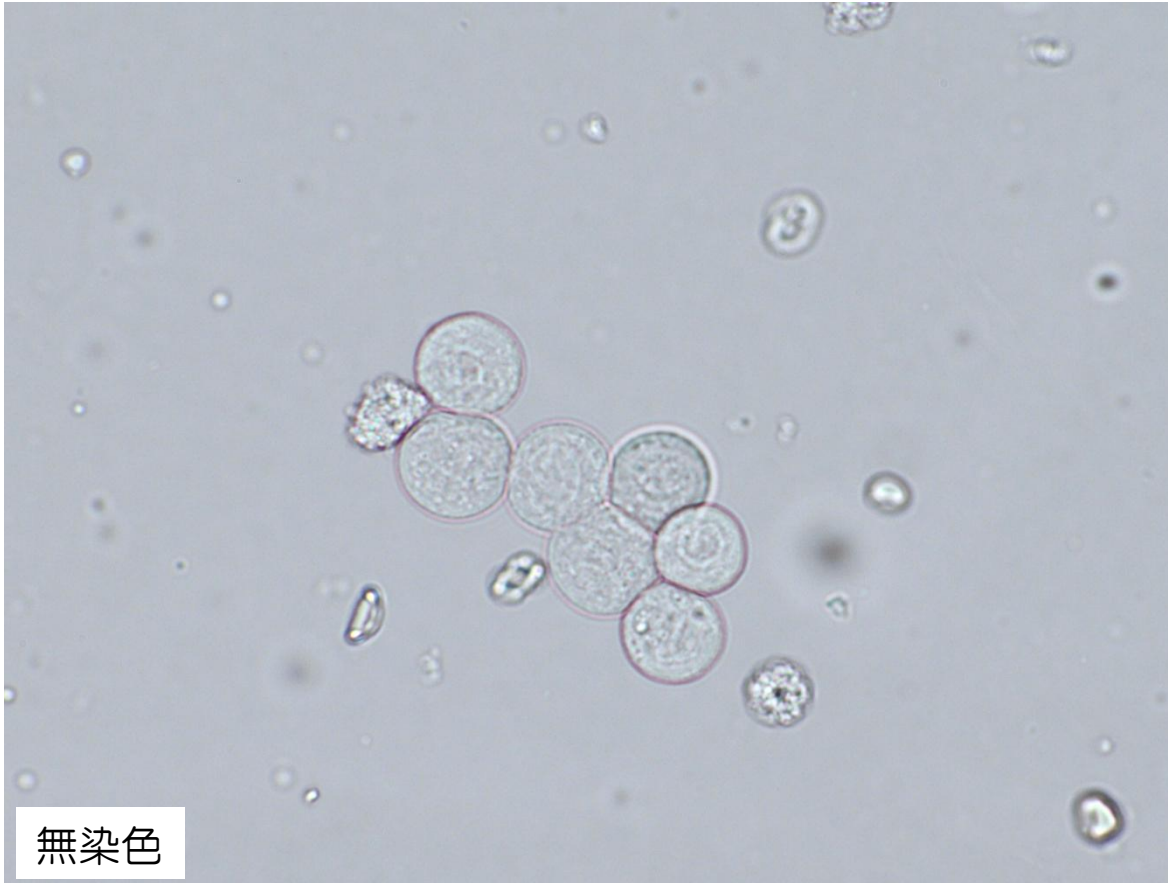

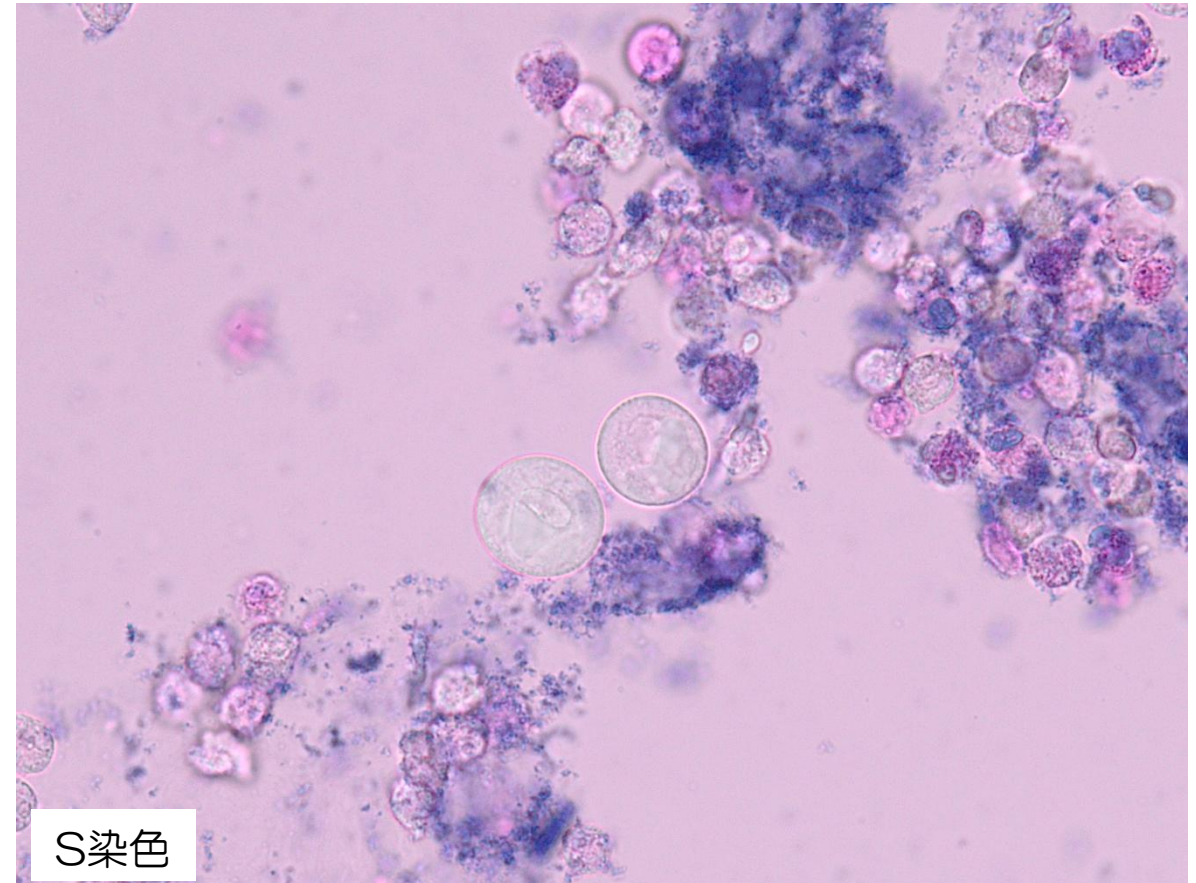

1. 尿細管上皮細胞 2. 尿路上皮細胞 3. 扁平上皮細胞
4. 異型細胞（尿路上皮癌疑い） 5. 異型細胞（腺癌疑い） 6. 異型細胞（扁平上皮癌疑い）



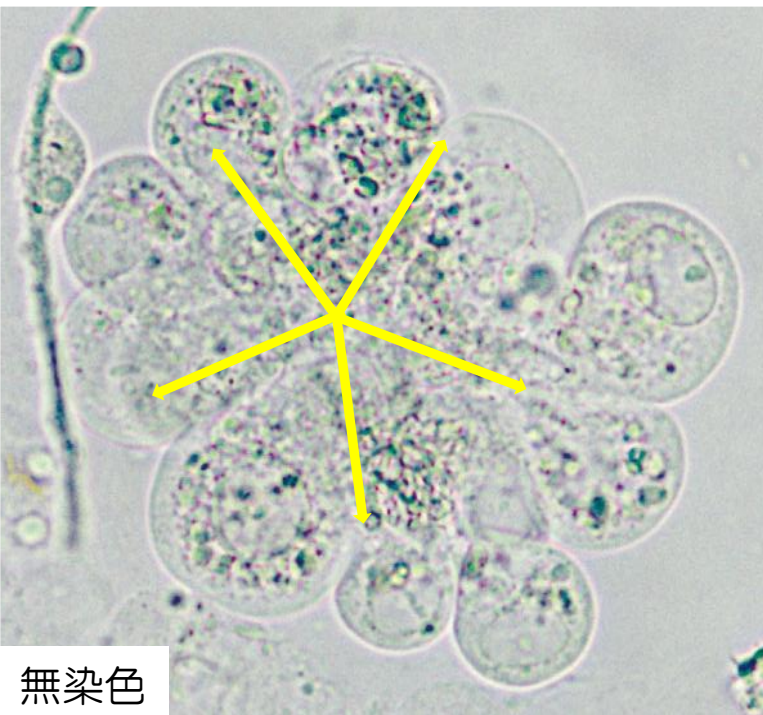

無染色



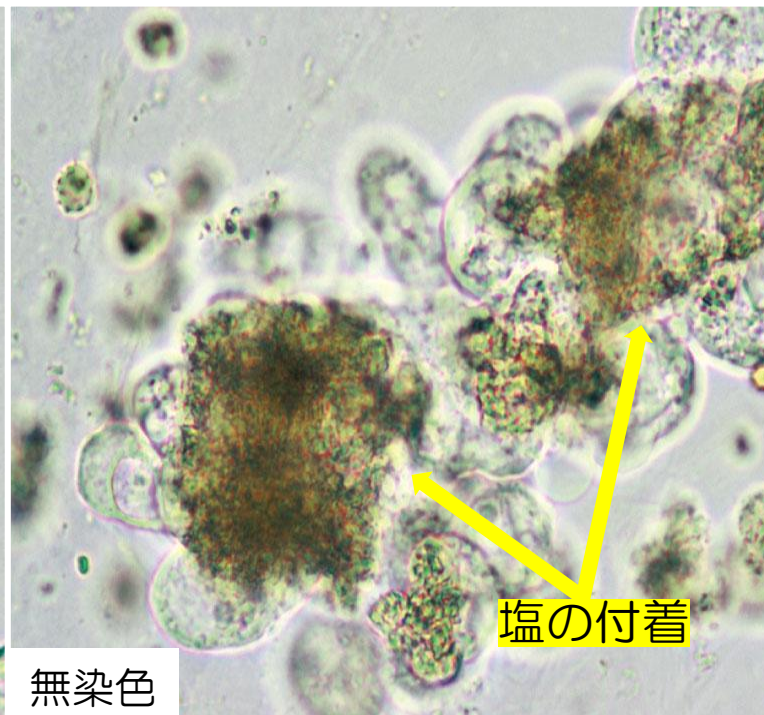

無染色



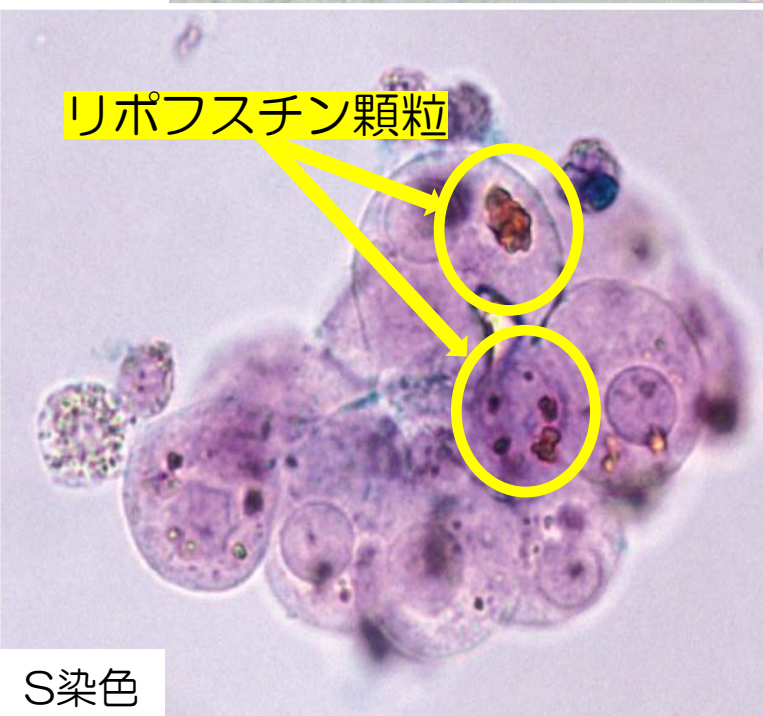

S染色



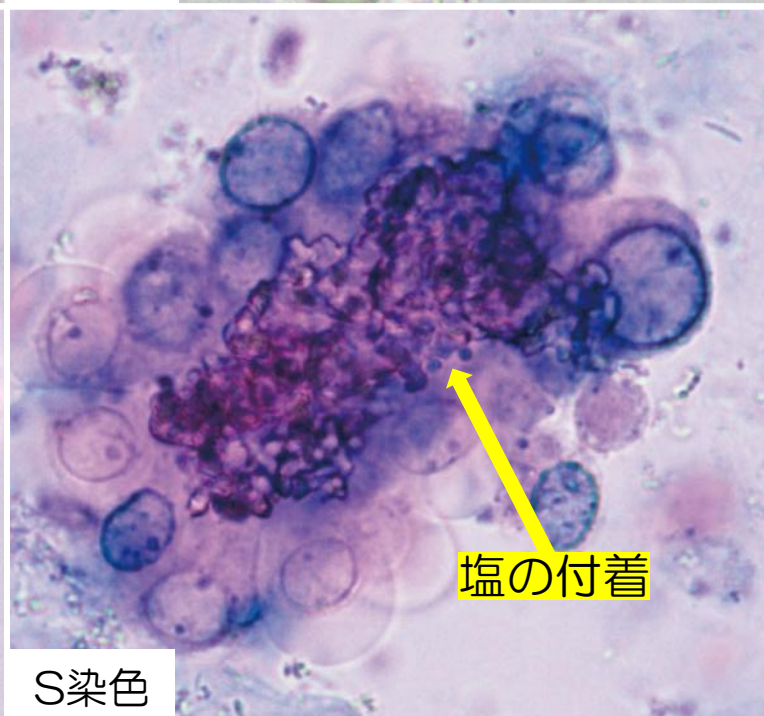

S染色

尿細管上皮細胞 (円形・類円形型)

細胞質の厚み	薄い
細胞質表面構造	微細顆粒状
リポフスチン顆粒 塩の付着	あり
細胞集塊	放射状

設問.15

この細胞は何でしょう？

A. 尿路上皮細胞

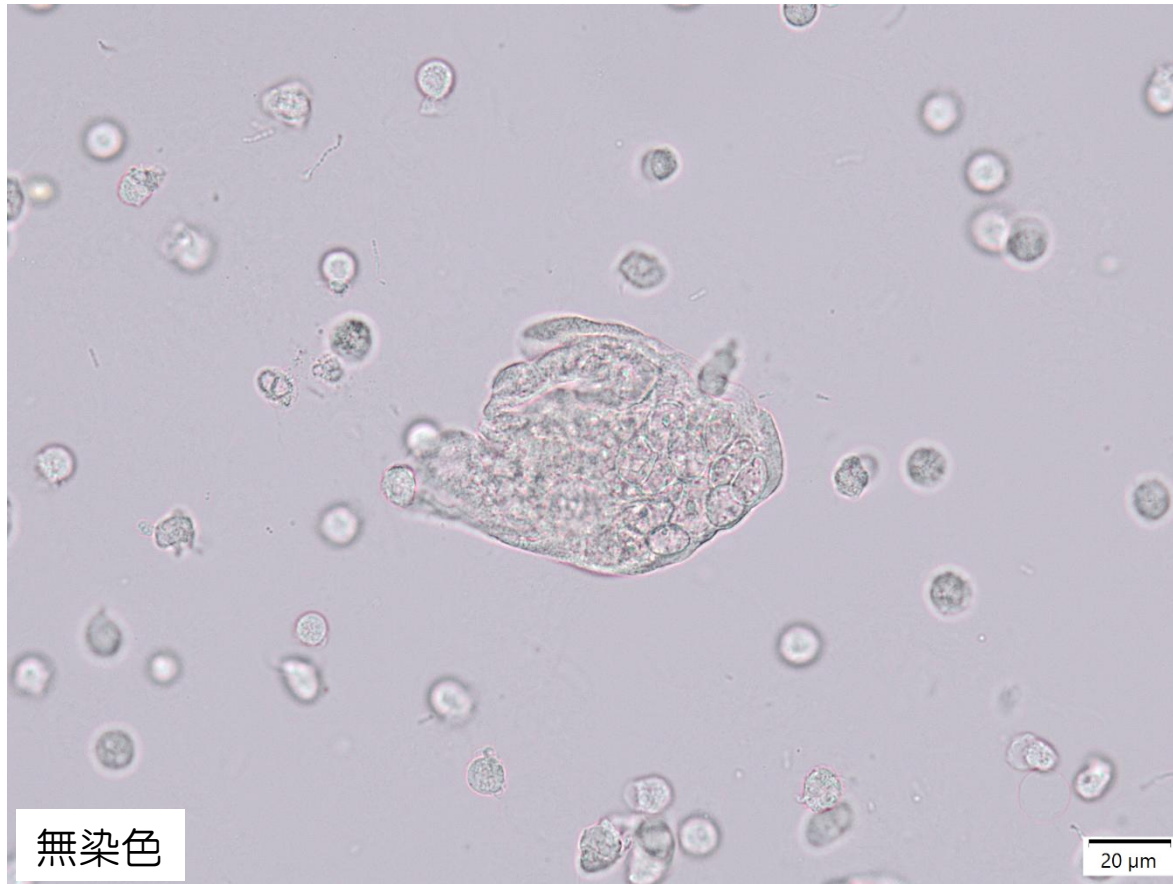

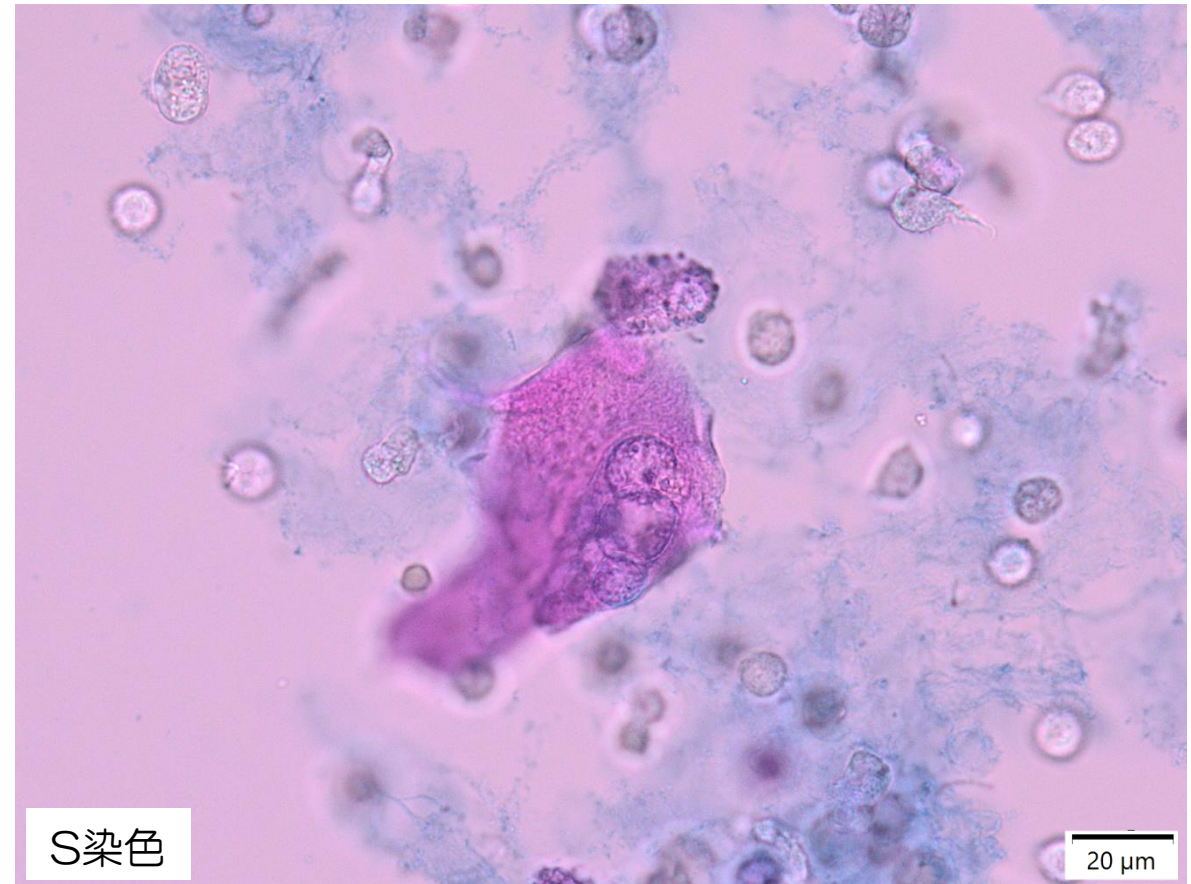

1. 尿細管上皮細胞 2. 尿路上皮細胞 3. 扁平上皮細胞
4. 異型細胞（尿路上皮癌疑い） 5. 異型細胞（腺癌疑い） 6. 異型細胞（扁平上皮癌疑い）

設問.16

この細胞は何でしょう？

A. 尿路上皮細胞

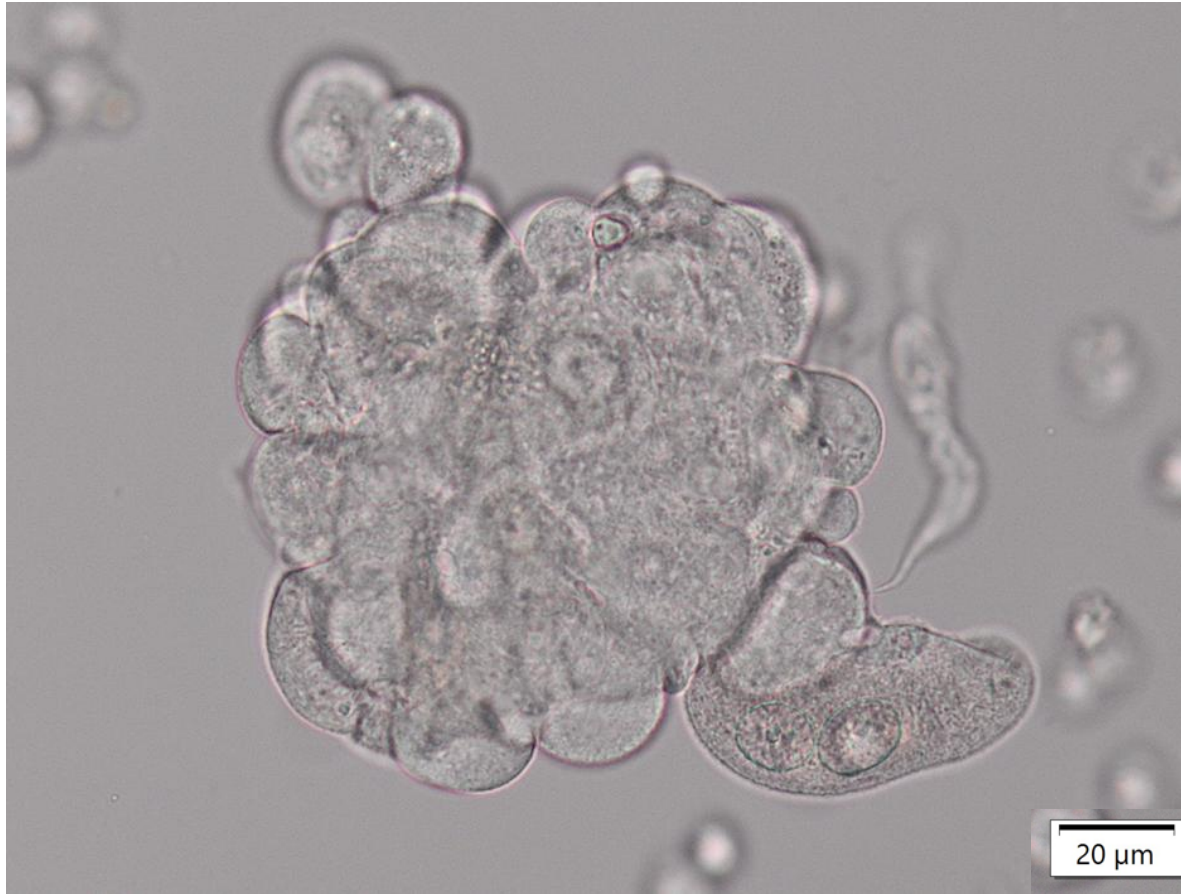

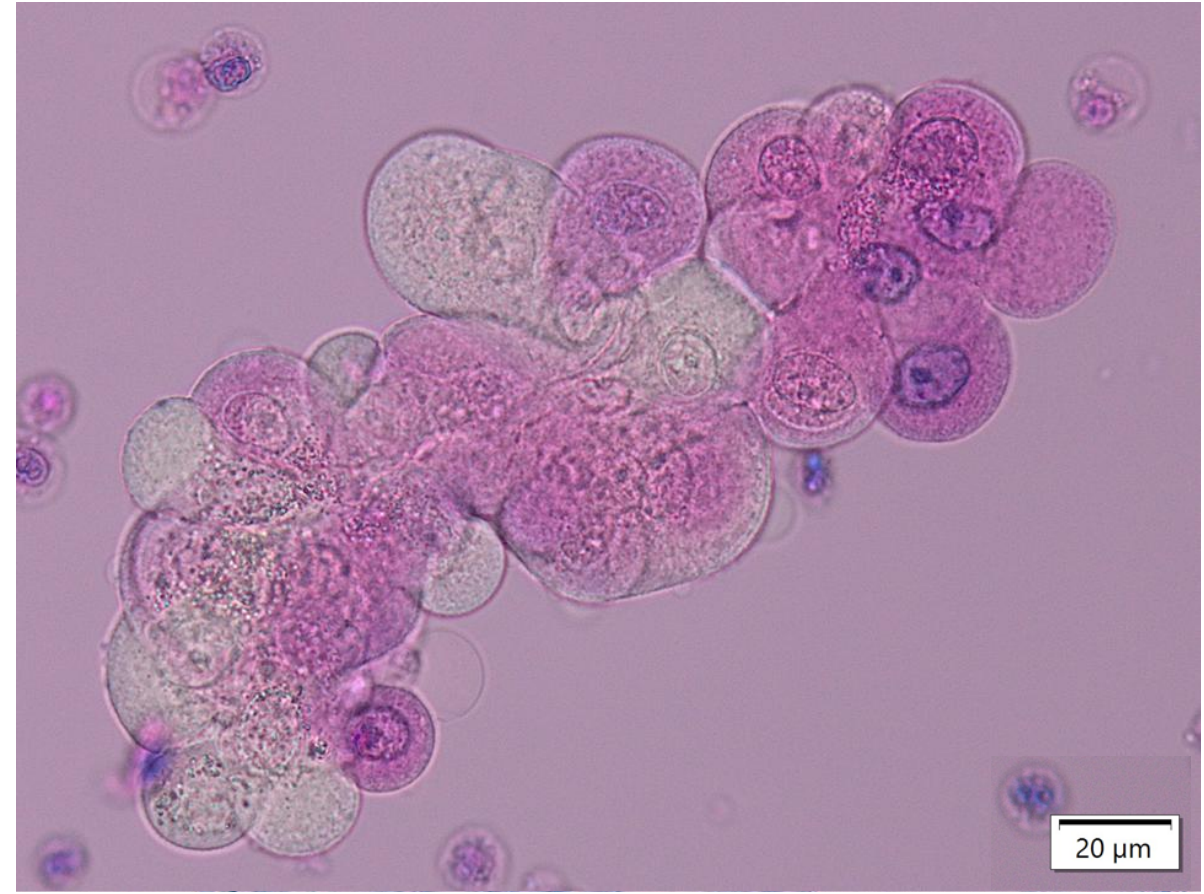

1. 尿細管上皮細胞 2. 尿路上皮細胞 3. 扁平上皮細胞
4. 異型細胞（尿路上皮癌疑い） 5. 異型細胞（腺癌疑い） 6. 異型細胞（扁平上皮癌疑い）

設問.17

この細胞は何でしょう？

A. 尿細管上皮細胞

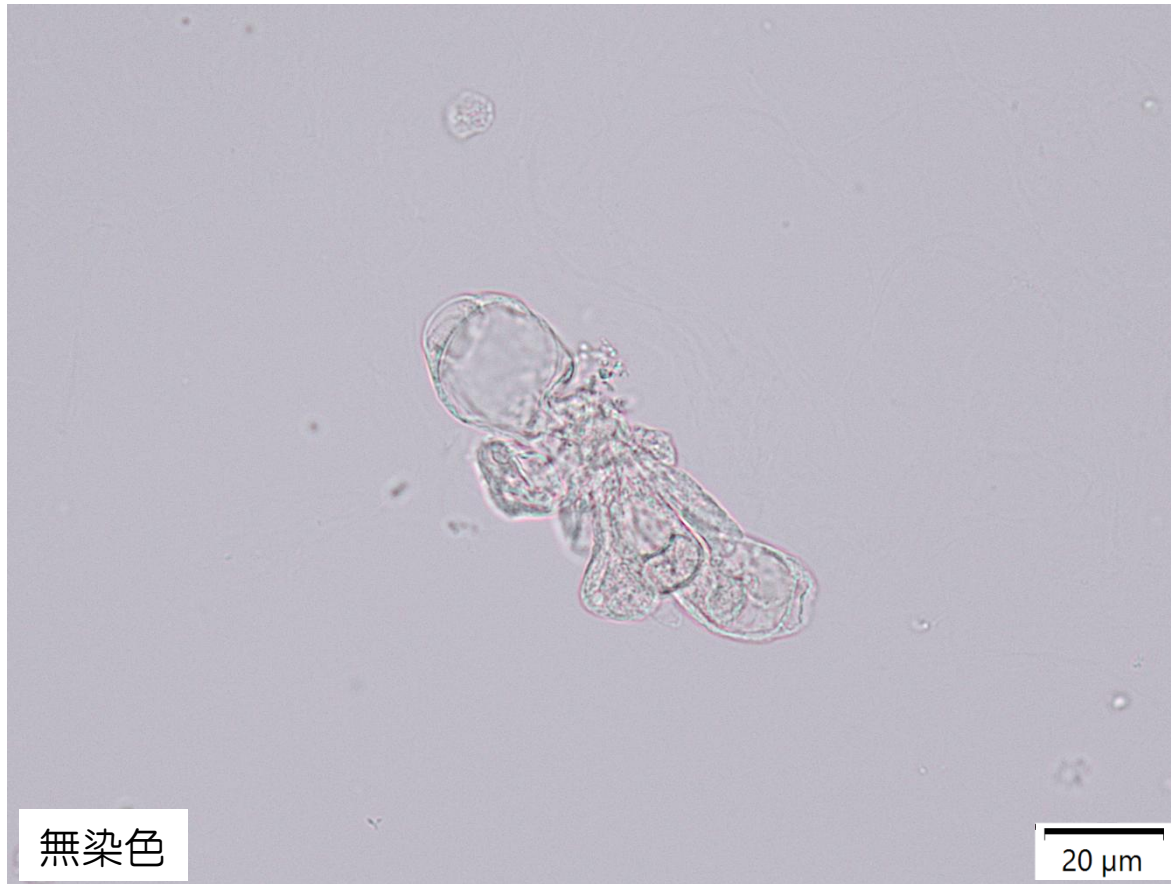

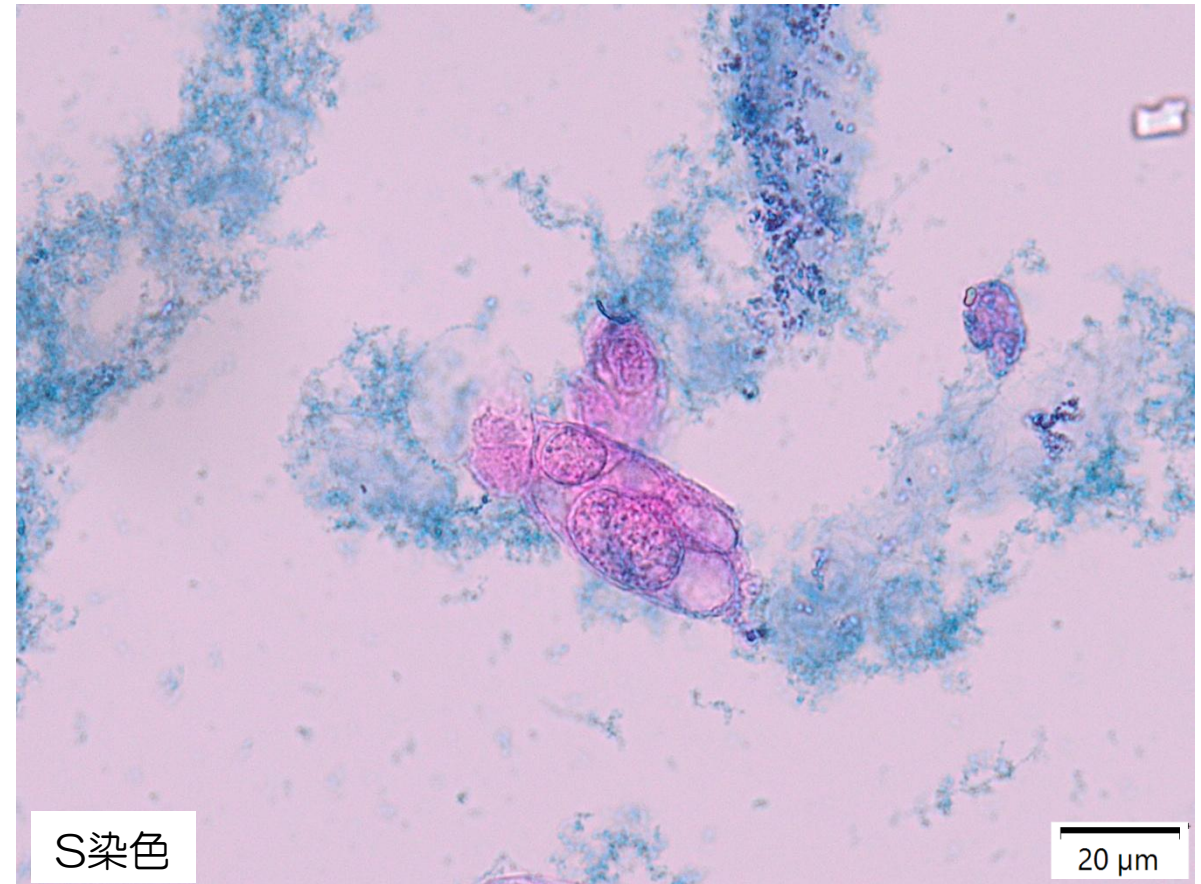

1. 尿細管上皮細胞 2. 尿路上皮細胞 3. 扁平上皮細胞
4. 異型細胞（尿路上皮癌疑い） 5. 異型細胞（腺癌疑い） 6. 異型細胞（扁平上皮癌疑い）

設問.18

この細胞は何でしょう？

A. 異型細胞（腺癌細胞疑い）

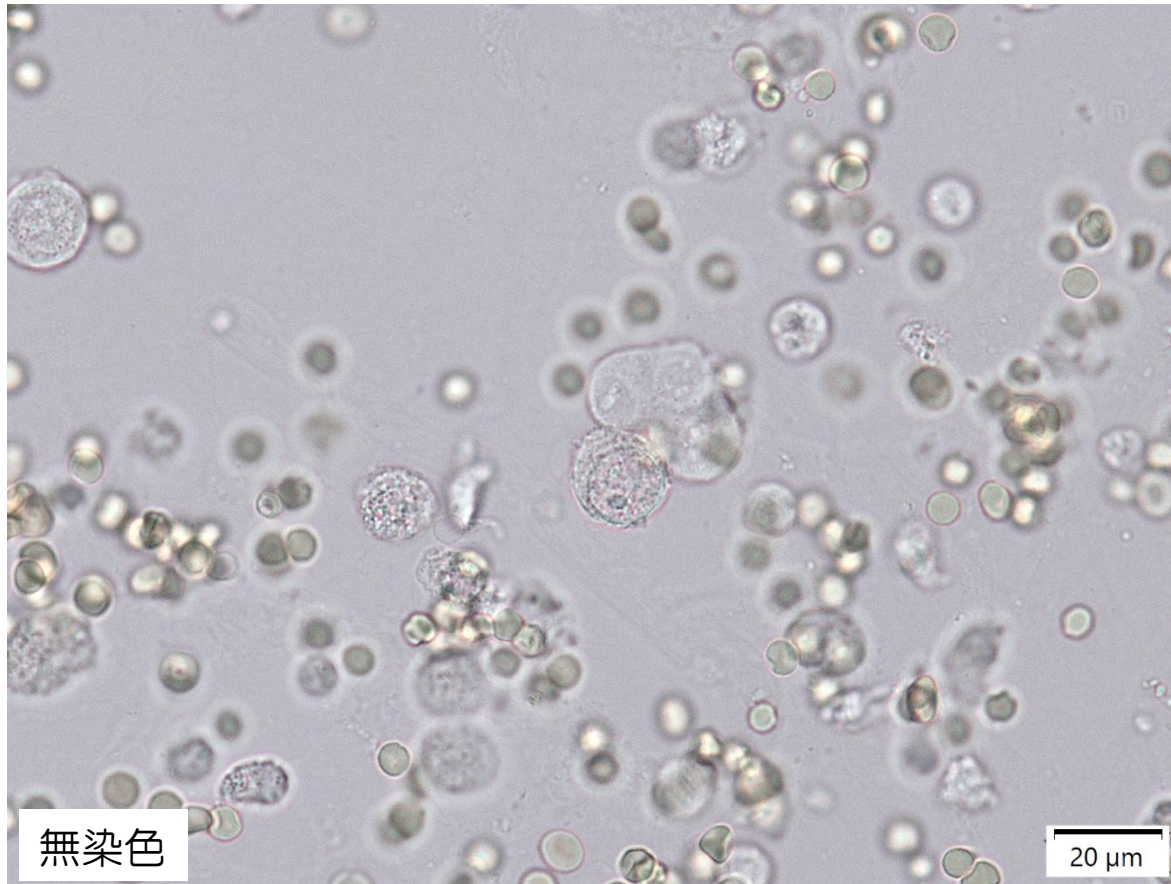

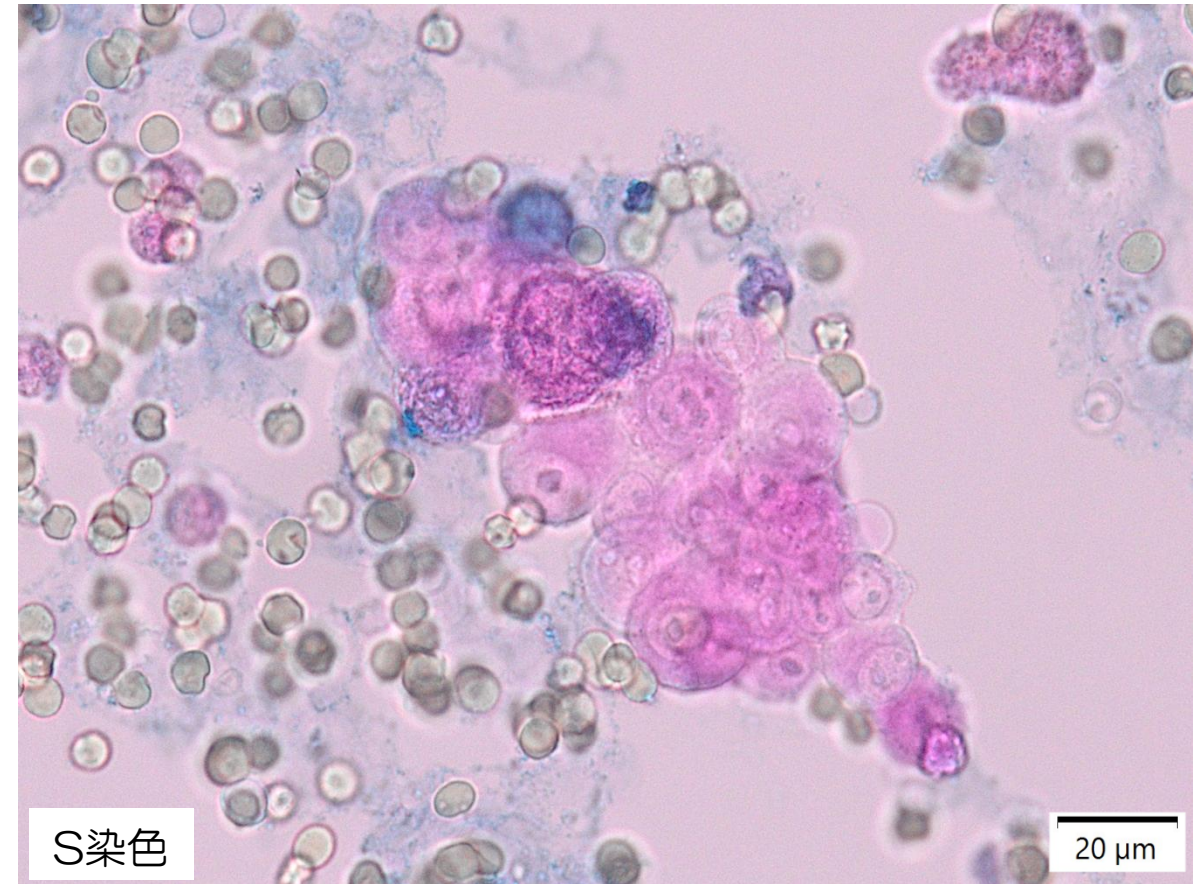

1. 尿細管上皮細胞 2. 尿路上皮細胞 3. 扁平上皮細胞
4. 異型細胞（尿路上皮癌疑い） 5. 異型細胞（腺癌疑い） 6. 異型細胞（扁平上皮癌疑い）

設問.19

この細胞は何でしょう？

A. 尿細管上皮細胞

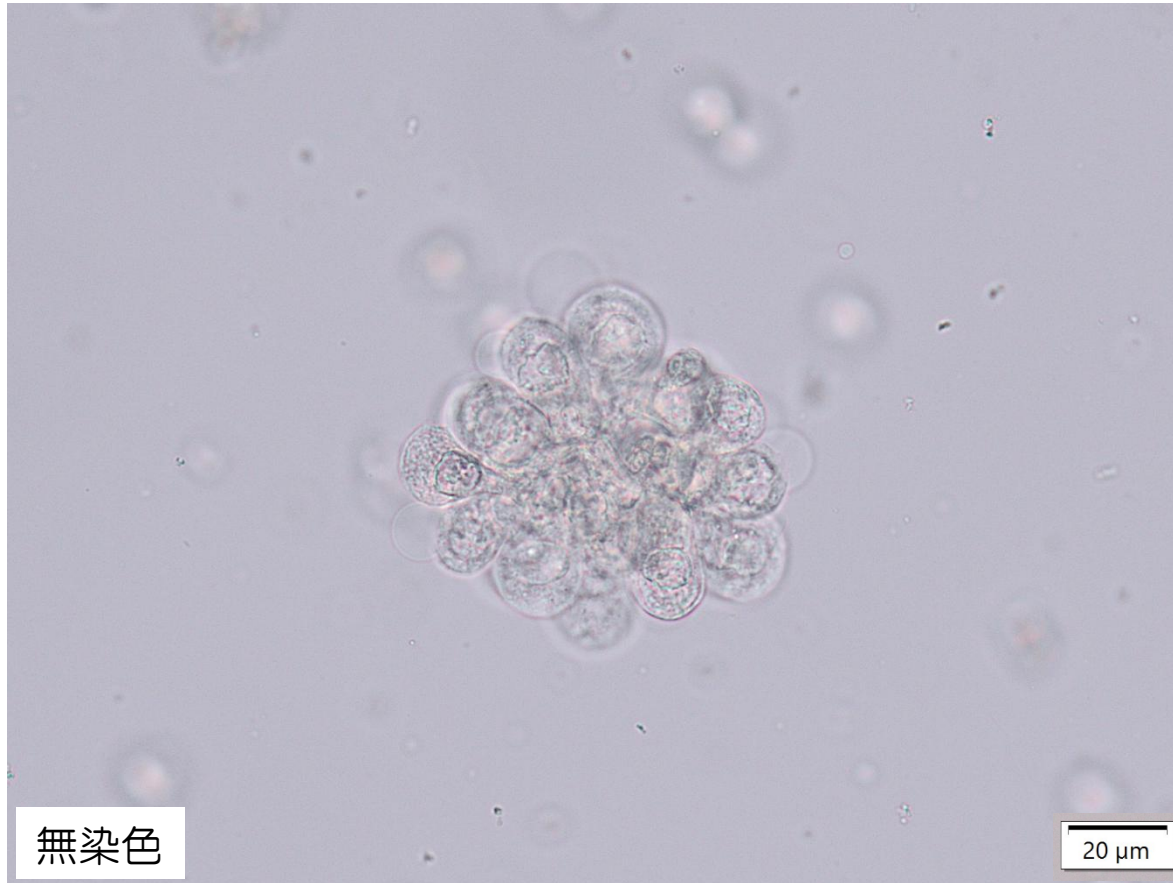

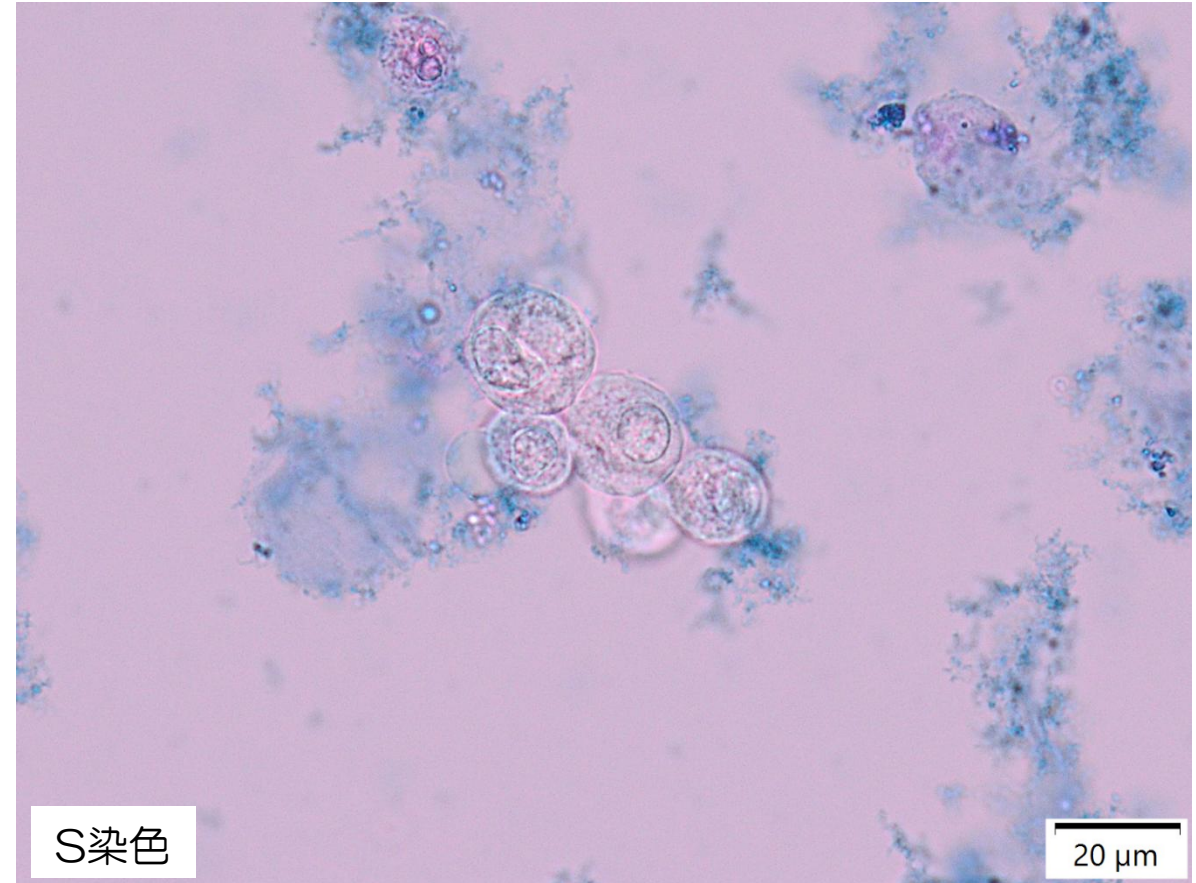

1. 尿細管上皮細胞 2. 尿路上皮細胞 3. 扁平上皮細胞
4. 異型細胞（尿路上皮癌疑い） 5. 異型細胞（腺癌疑い） 6. 異型細胞（扁平上皮癌疑い）

設問.20

この細胞は何でしょう？

A. 異型細胞（尿路上皮癌細胞疑い）



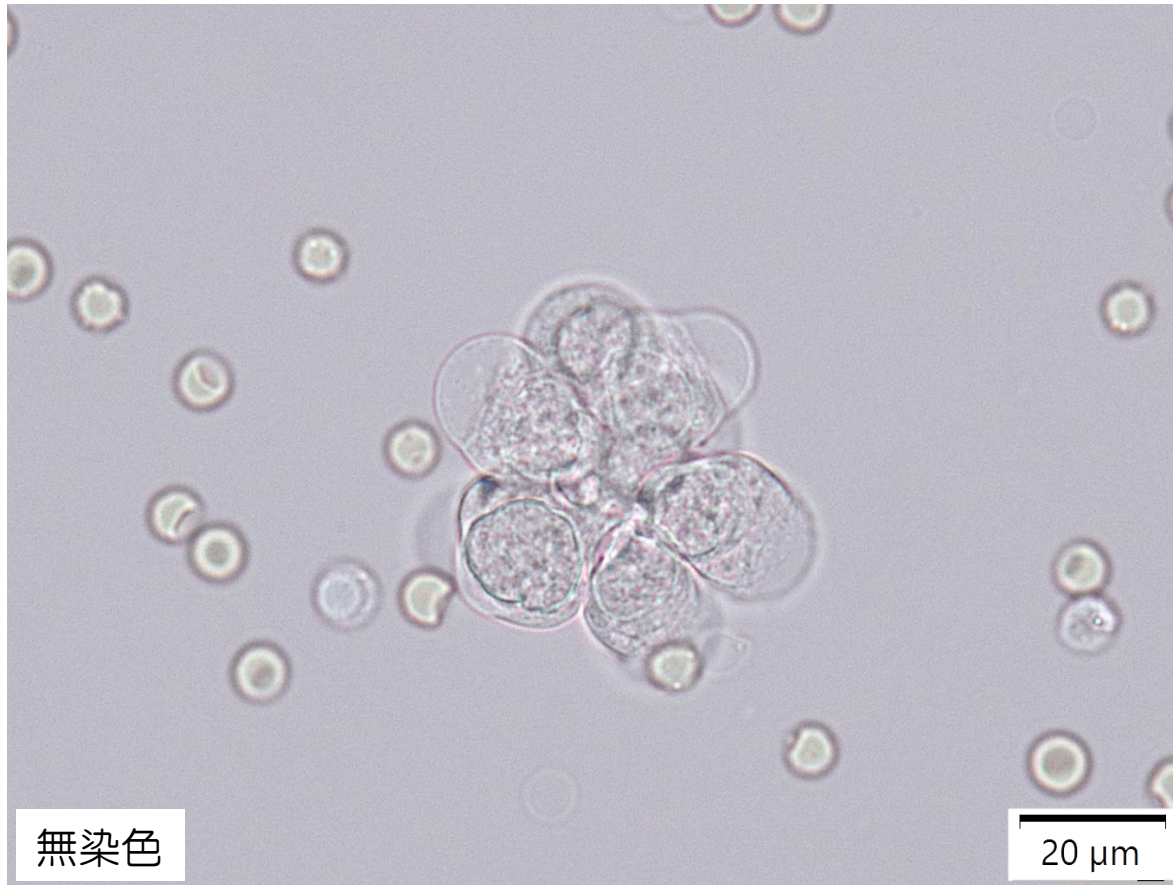

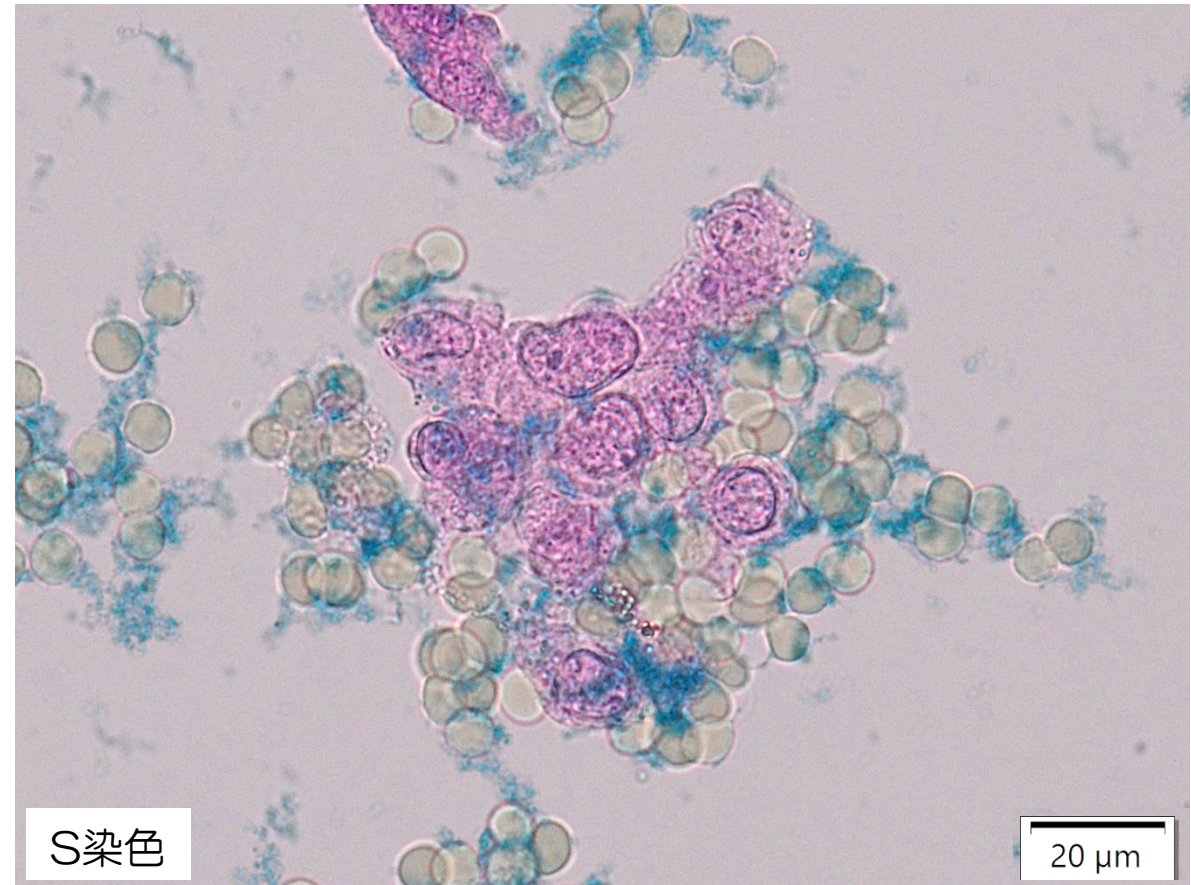

1. 尿細管上皮細胞 2. 尿路上皮細胞 3. 扁平上皮細胞

4. 異型細胞（尿路上皮癌疑い） 5. 異型細胞（腺癌疑い） 6. 異型細胞（扁平上皮癌疑い）